

**KẾT QUẢ GIẢI PHẪU BỆNH**

Họ tên BN: **LÊ THỊ TÂN TẠO**

Tuổi: **51**

Phái: **Nữ**

Mẫu thử: **SINH THIẾT DÂY THANH**

Ngày nhận mẫu: **8 / 6 / 2018**

Bác sĩ PT: **ThS. BS. PHẠM THỊ VÂN THANH**

Mã số GPB: **KA 519-18**

Chẩn đoán LS: **NANG MÉP TRONG DÂY THANH PHẢI/VIÊM ĐỐI BÊN**

**Đại thể:**

Một mô màu trắng đục kích thước 0.15x0.1x0.1cm.  
1(1) hết

**Vi thể:**

Mảnh sinh thiết dây thanh có biểu mô gai tăng sinh nhẹ, mô đệm bên dưới thoái hóa sợi, vùng nhỏ thoái hóa nang lành tính.

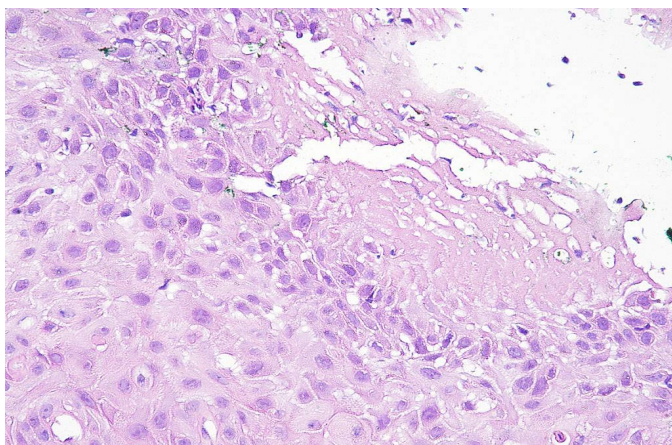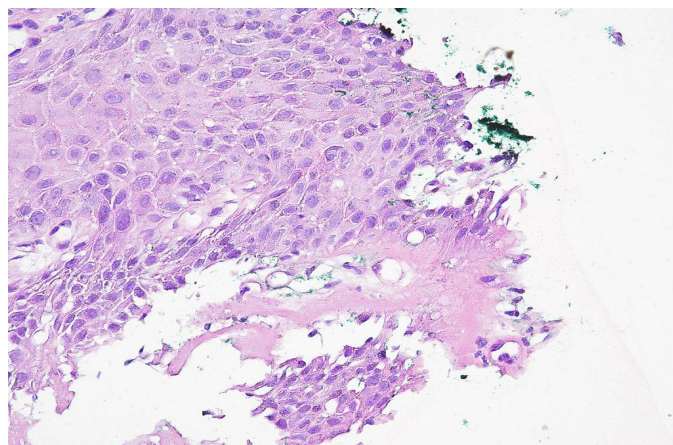

**Chẩn đoán GPB:**

**HẠT DÂY THANH, THOÁI HÓA NANG LÀNH TÍNH**

Ngày 10 tháng 6 năm 2018

Bác sĩ Tế Bào - Giải Phẫu Bệnh

**ThS.BS. ĐỖ ĐÌNH KHANH**