

## **KẾT QUẢ GIẢI PHẪU BỆNH**

Họ tên BN: **VÕ THỊ ÁNH**

Tuổi: **44**

Phái: **Nữ**

Mẫu thử: **SINH THIẾT DÂY THANH**

Ngày nhận mẫu: **8 / 6 / 2018**

Bác sĩ PT: **ThS. BS. PHẠM THỊ VÂN THANH**

Mã số GPB: **KA 515-18**

Chẩn đoán LS: **HẠT TO 1/3 GIỮA HAI DÂY THANH**

### **Đại thể:**

Hai mô vụn màu trắng đục kích thước chung 0.2x0.2x0.1cm.  
2(1) hết

### **Vi thể:**

Các mảnh sinh thiết dây thanh có biểu mô gai tăng sinh nhẹ, mô đệm bên dưới thoái hóa sợi, vùng nhỏ thâm nhập tế bào viêm bán cấp tính.

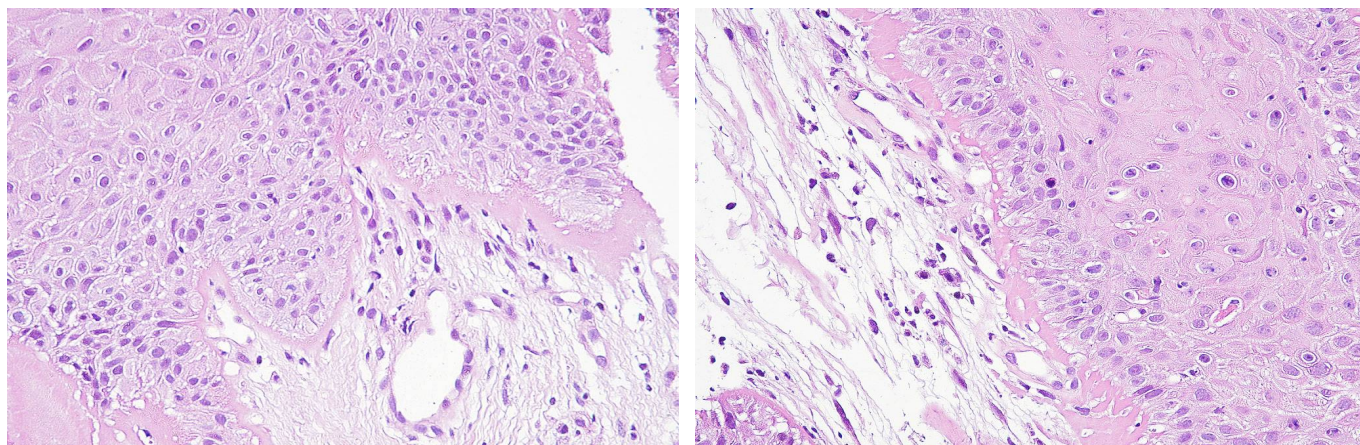

### **Chẩn đoán GPB:**

**HẠT DÂY THANH LÀNH TÍNH, VIÊM BÁN CẤP TÍNH**

Ngày 10 tháng 6 năm 2018

Bác sĩ Tế Bào - Giải Phẫu Bệnh



**ThS.BS. ĐỖ ĐÌNH KHANH**