

KẾT QUẢ GIẢI PHẪU BỆNH

Họ tên BN: **ĐẶNG HƯƠNG TRUYỀN**

Tuổi: **26**

Phái: **Nam**

Mẫu thử: **SINH THIẾT DÂY THANH**

Ngày nhận mẫu: **8 / 6 / 2018**

Bác sĩ PT: **ThS. BS. PHẠM THỊ VÂN THANH**

Mã số GPB: **KA 514-18**

Chẩn đoán LS: **DÀY NIÊM MẠC MÉP TRONG DÂY THANH P -VIÊM ĐÓI BÊN**

Đại thể:

Một mô màu trắng đục kích thước 0.2x0.1x0.1cm.
1(1) hết

Vi thể:

Mảnh sinh thiết dây thanh có biểu mô gai tăng sinh nhẹ, mô đệm bên dưới thoái hóa sợi.

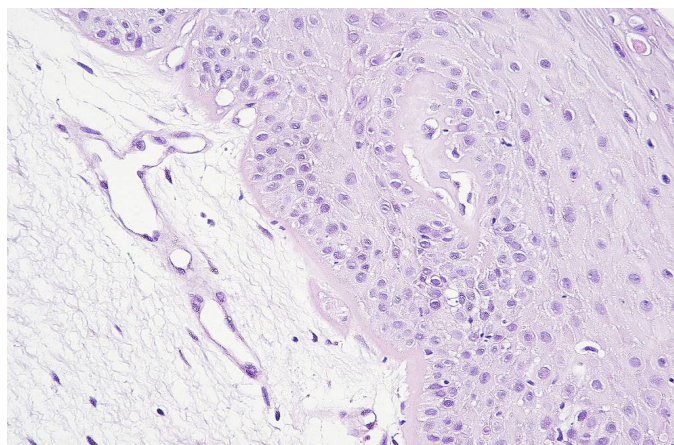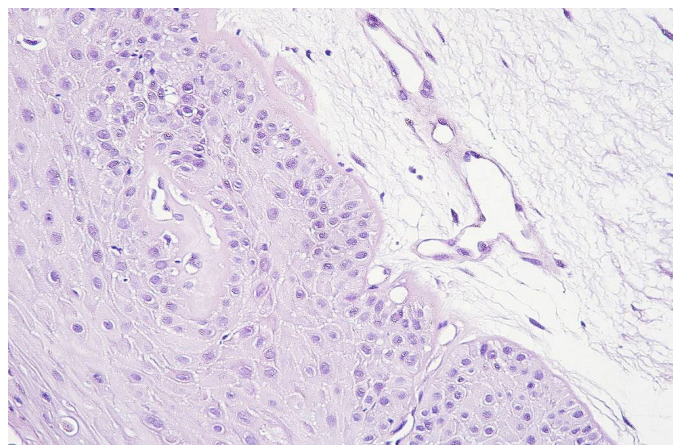

Chẩn đoán GPB:

HẠT DÂY THANH LẠNH TÍNH.

Ngày 10 tháng 6 năm 2018

Bác sĩ Tế Bào - Giải Phẫu Bệnh

ThS.BS. ĐỖ ĐÌNH KHANH