

KẾT QUẢ GIẢI PHẪU BỆNH

Họ tên BN: **PHAN THỊ THANH LIỀN**

Tuổi: **30**

Phái: **Nữ**

Mẫu thử: **SINH THIẾT DÂY THANH**

Ngày nhận mẫu: **5 / 6 / 2018**

Bác sĩ PT: **ThS. BS. PHẠM THỊ VÂN THANH**

Mã số GPB: **KA 511-18**

Chẩn đoán LS: **POLYP DÂY THANH TRÁI VÀ NANG DÂY THANH PHẢI**

Đại thể:

Một mảnh mô trắng đục dạng polyp, kích thước 0.6x0.3x0.2cm.
1(1) hết.

Vi thể:

Các mảnh sinh thiết dây thanh có biểu mô gai tăng sinh nhẹ, mô đệm bên dưới tăng sinh mạnh, thoái hóa sợi .

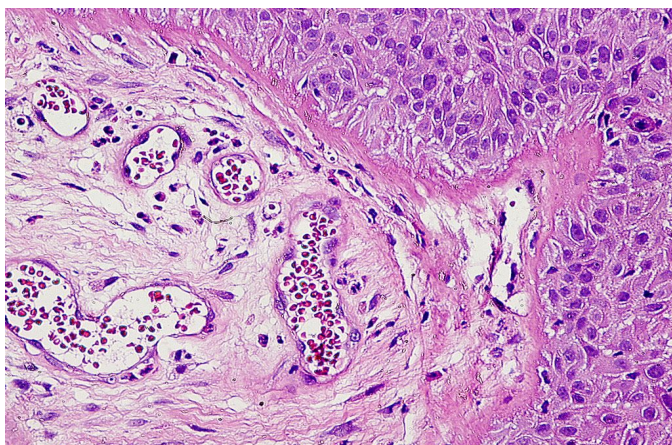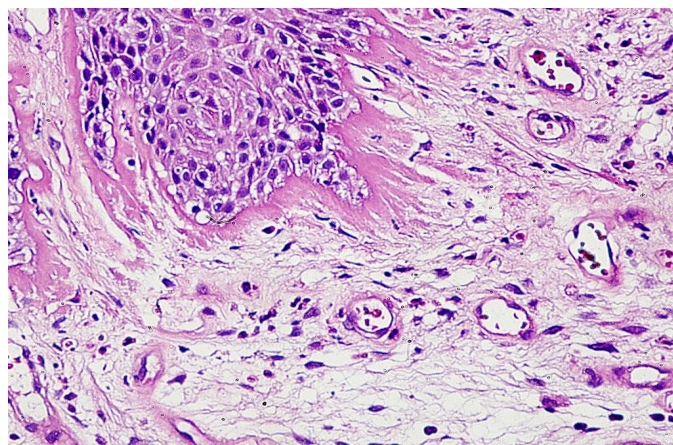

Chẩn đoán GPB:

POLYP DÂY THANH LÀNH TÍNH

Ngày 7 tháng 6 năm 2018

Bác sĩ Tế Bào - Giải Phẫu Bệnh

ThS.BS. ĐỖ ĐÌNH KHANH