

KẾT QUẢ GIẢI PHẪU BỆNH

Họ tên BN: **BÙI THỊ THU HÀ**

Tuổi: **45**

Phái: **Nữ**

Mẫu thử: **SINH THIẾT DÂY THANH**

Ngày nhận mẫu: **15 / 1 / 2018**

Bác sĩ PT: **ThS. BS. PHẠM THỊ VÂN THANH**

Mã số GPB: **KA 50-18**

Chẩn đoán LS: **BÓC NANG 1/3 GIỮA DÂY THANH PHẢI**

Đại thể:

Một mô màu trắng đục kích thước 0.2x0.1x0.1cm.
1(1) hết

Vi thể:

Các mảnh sinh thiết dây thanh có biểu mô gai tăng sinh nhẹ, mô đệm bên dưới thoái hóa sợi phù hợp hạt dây thanh. Vùng nhỏ thoái hóa nang lành tính, rải rác tế bào gai tổn thương tế bào dạng nhiễm HPV

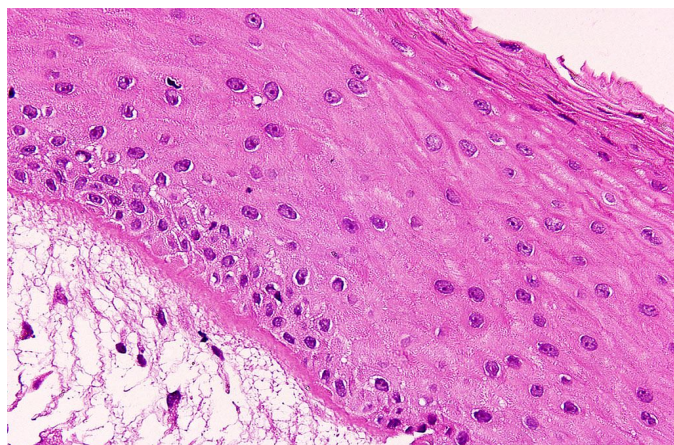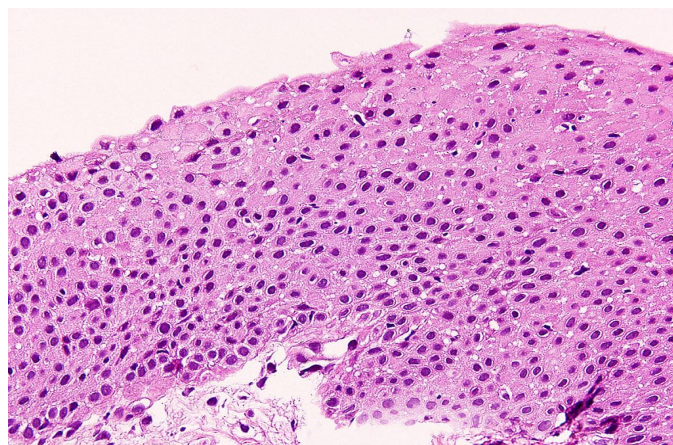

Chẩn đoán GPB:

**HẠT DÂY THANH, THOÁI HÓA NANG LÀNH TÍNH, RỈ RÁC TẾ BÀO GAI
TỔN THƯƠNG TẾ BÀO DẠNG NHIỄM HPV**

Ngày 16 tháng 1 năm 2018

Bác sĩ Tế Bào - Giải Phẫu Bệnh



ThS.BS. ĐỖ ĐÌNH KHANH