

## **KẾT QUẢ GIẢI PHẪU BỆNH**

Họ tên BN: **HỒ THỊ CẨM**

Tuổi: **34**

Phái: **Nữ**

Mẫu thử: **SINH THIẾT DÂY THANH**

Ngày nhận mẫu: **5 / 6 / 2018**

Bác sĩ PT: **ThS. BS. PHẠM THỊ VÂN THANH**

Mã số GPB: **KA 505-18**

Chẩn đoán LS: **POLYP MÁU TO DÂY THANH TRÁI**

### **Đại thể:**

Năm mô màu trắng đục kích thước chung 0.4x0.4x0.15cm.  
5(1) hết

### **Vi thể:**

Các mảnh sinh thiết dây thanh có biểu mô gai tăng sinh nhẹ, mô đệm bên dưới tăng sinh mạnh, thoái hóa sợi .

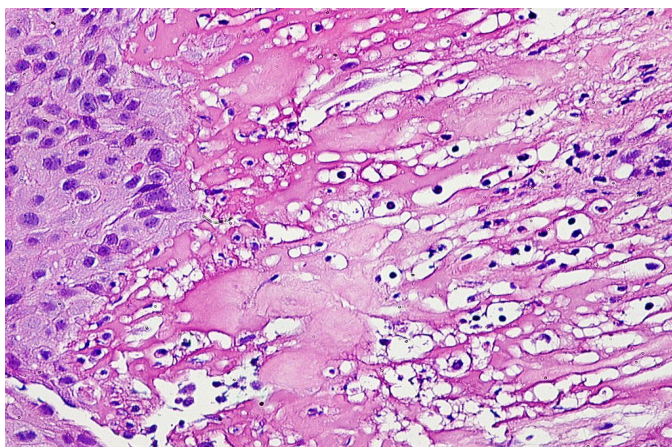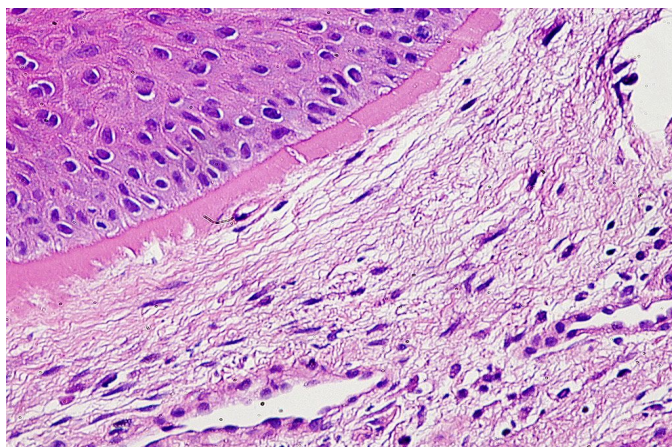

### **Chẩn đoán GPB:**

**POLYP DÂY THANH LÀNH TÍNH**

Ngày 7 tháng 6 năm 2018

Bác sĩ Tế Bào - Giải Phẫu Bệnh



**ThS.BS. ĐỖ ĐÌNH KHANH**