

KẾT QUẢ GIẢI PHẪU BỆNH

Họ tên BN: **NGUYỄN THỊ HỒNG**

Tuổi: **53**

Phái: **Nữ**

Mẫu thử: **NANG VÒM HỌNG (2)**

Ngày nhận mẫu: **4 / 6 / 2018**

Bác sĩ PT: **ThS. BS. PHẠM THỊ VÂN THANH**

Mã số GPB: **KA 504-18**

Chẩn đoán LS: **BÓC NANG VÒM HỌNG VÀ HẠT 1/3 GIỮA 2 DÂY THANH**

Đại thể:

Vài mô màu trắng đục kích thước chung 0.4x0.4x0.15cm.
m(1) hết

Vi thể:

Mảnh mô sinh thiết niêm mạc vòm với mô đệm thâm nhập tế bào viêm mạn tính và bán cấp tính, tăng sinh mô lympho.

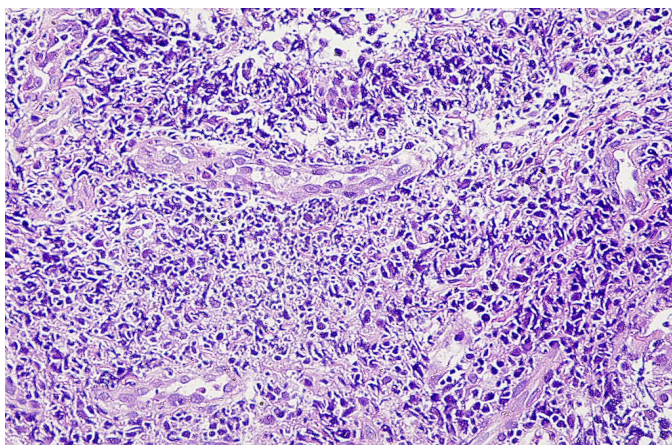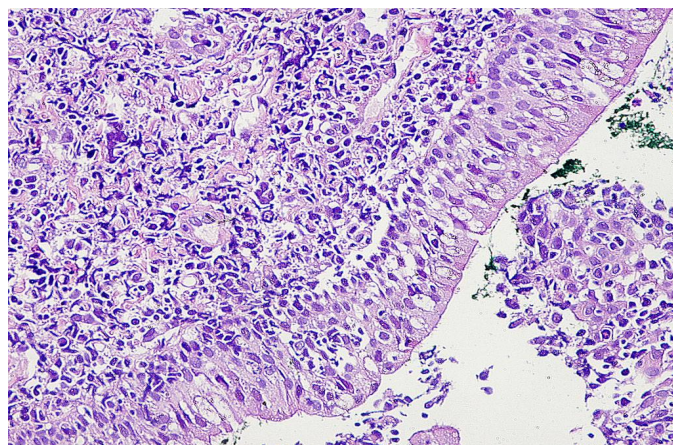

Chẩn đoán GPB:

PHÙ HỢP VÀ TỒN LƯU, VIÊM BÁN CẤP TÍNH.

Ngày 6 tháng 6 năm 2018

Bác sĩ Tế Bào - Giải Phẫu Bệnh

ThS.BS. ĐỖ ĐÌNH KHANH