

## **KẾT QUẢ GIẢI PHẪU BỆNH**

Họ tên BN: **LƯƠNG THỊ HẠNH**

Tuổi: **40**

Phái: **Nữ**

Mẫu thử: **SINH THIẾT DÂY THANH**

Ngày nhận mẫu: **4 / 6 / 2018**

Bác sĩ PT: **ThS. BS. PHẠM THỊ VÂN THANH**

Mã số GPB: **KA 501-18**

Chẩn đoán LS: **SÙI LOÉT NIÊM MẠC DÂY THANH TRÁI, PHẢI**

### **Đại thể:**

Ba mô màu trắng đục kích thước chung 0.4x0.3x0.15cm.  
3(1) hết

### **Vi thể:**

Các mảnh niêm mạc gai dây thanh tăng sinh tạo nhú gai, rải rác thấm nhập ít tế bào viêm mạn và bán cấp, không nghịch sản biểu mô gai.

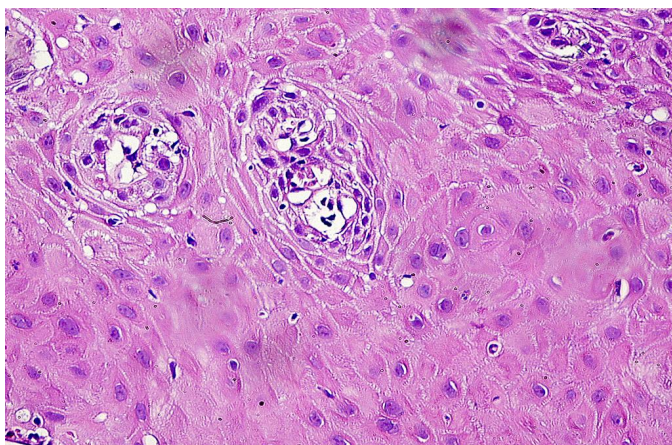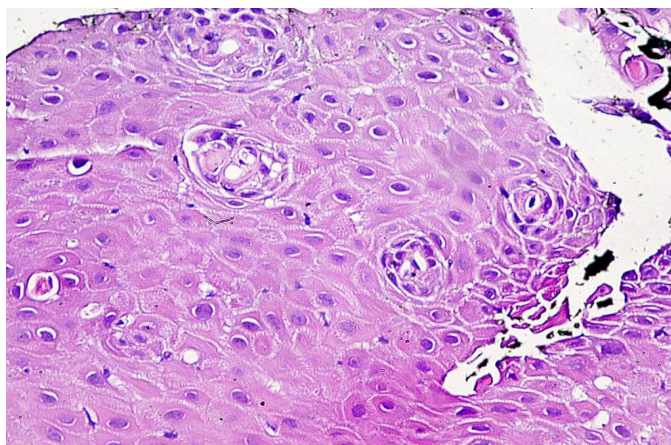

### **Chẩn đoán GPB:**

**TĂNG SINH NHÚ GAI DÂY THANH, KHÔNG NGHỊCH SẢN.**

Ngày 6 tháng 6 năm 2018

Bác sĩ Tế Bào - Giải Phẫu Bệnh



**ThS.BS. ĐỖ ĐÌNH KHANH**