

KẾT QUẢ GIẢI PHẪU BỆNH

Họ tên BN: **TRẦN VĂN DIỆP**

Tuổi: **51**

Phái: **Nam**

Mẫu thử: **SINH THIẾT THANH MÔN**

Ngày nhận mẫu: **4 / 6 / 2018**

Bác sĩ PT: **ThS. BS. PHẠM THỊ VÂN THANH**

Mã số GPB: **KA 500-18**

Chẩn đoán LS: **CẮT ĐÓT TỔN THƯƠNG PAPILOMA THANH MÔN**

Đại thể:

Vài mô màu trắng đục kích thước chung 0.5x0.4x0.2cm.
m(1) hết

Vi thể:

Niêm mạc gai tăng sinh tạo nhú nhiều, có trực liên kết mạch máu, tổn thương tế bào dạng nhiễm HPV.

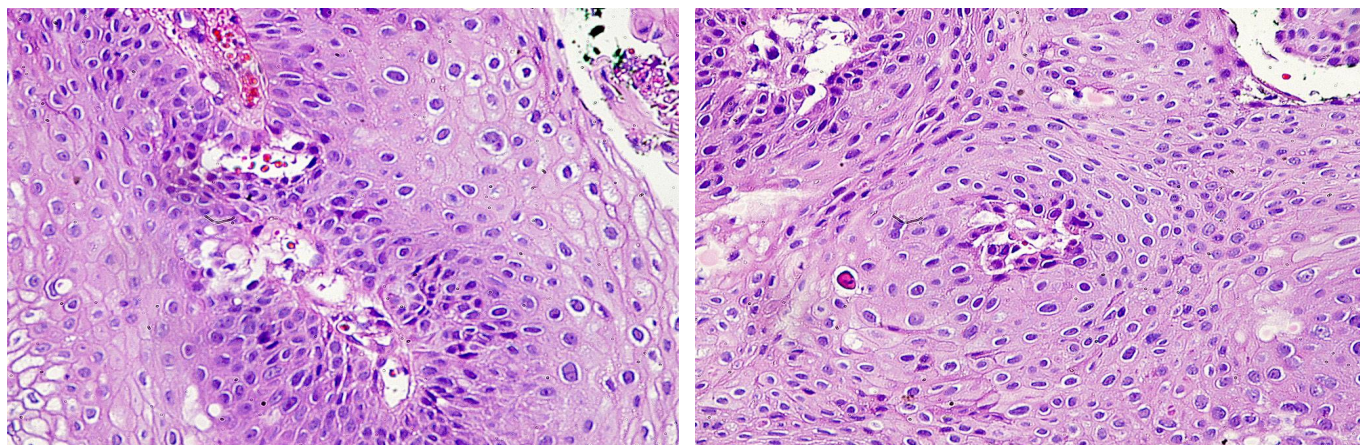

Chẩn đoán GPB:

SINH THIẾT THANH MÔN: CONDYLOMA SÙI.

Ngày 6 tháng 6 năm 2018

Bác sĩ Tế Bào - Giải Phẫu Bệnh

Handwritten signature of ThS. BS. Đỗ Đình Khanh.

ThS.BS. ĐỖ ĐÌNH KHANH