

## **KẾT QUẢ GIẢI PHẪU BỆNH**

Họ tên BN: **LƯƠNG MINH THẮNG**

Tuổi: **59**

Phái: **Nam**

Mẫu thử: **SINH THIẾT DÂY THANH**

Ngày nhận mẫu: **18 / 1 / 2019**

Bác sĩ PT: **ThS. BS. PHẠM THỊ VÂN THANH**

Mã số GPB: **KA 49-19**

Chẩn đoán LS: **GIẢ MẠC MÉP TRONG HAI DT VÀ THƯƠNG THANH MÔN**

### **Đại thể:**

Vài mô vụn màu trắng đục kích thước chung 0.3x0.2x0.15cm.  
m(1) hết

### **Vi thể:**

Mô nhỏ niêm mạc gai dây thanh tăng sinh tạo nhú gai, rải rác thẩm nhập ít tế bào viêm mạn và bán cấp, không nghịch sản biểu mô gai. Một mảnh có thoái hóa hyalin mô đệm phù hợp hạt dây thanh.

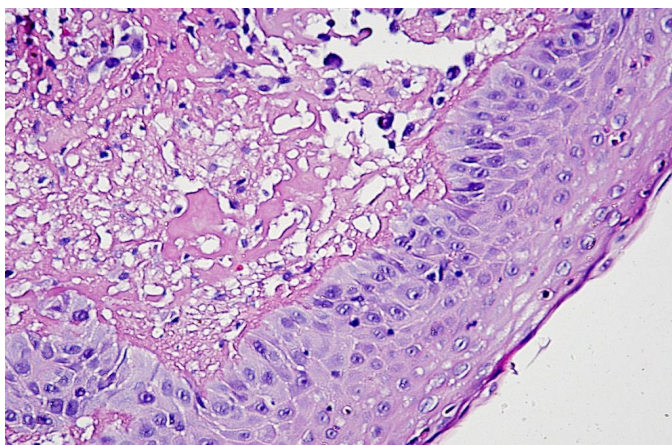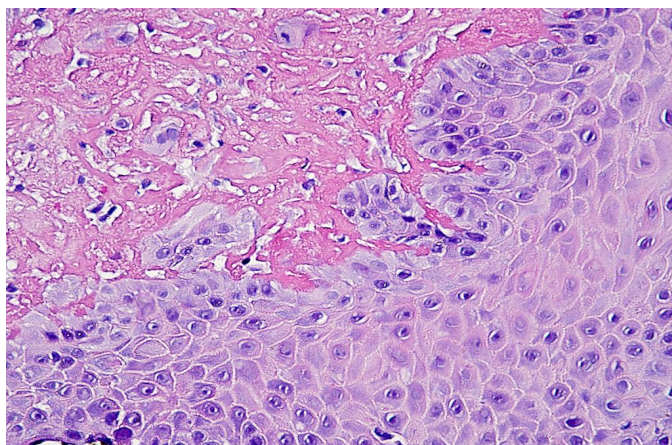

### **Chẩn đoán GPB:**

**TĂNG SINH NHÚ GAI+ HẠT DÂY THANH LÀNH TÍNH, KHÔNG NGHỊCH SẢN**

Ngày 20 tháng 1 năm 2019

Bác sĩ Tế Bào - Giải Phẫu Bệnh



**ThS.BS. ĐỖ ĐÌNH KHANH**