

**KẾT QUẢ GIẢI PHẪU BỆNH**

Họ tên BN: **DƯƠNG THỊ VÂN**

Tuổi: **41**

Phái: **Nữ**

Mẫu thử: **SINH THIẾT DÂY THANH**

Ngày nhận mẫu: **1 / 6 / 2018**

Bác sĩ PT: **ThS. BS. PHẠM THỊ VÂN THANH**

Mã số GPB: **KA 491-18**

Chẩn đoán LS: **POLYP 1/3 GIỮA DÂY THANH PHẢI/ VIÊM ĐỐI BÊN**

**Đại thể:**

Một mô màu trắng đục kích thước 0.15x0.1x0.1cm.  
1(1) hết

**Vi thể:**

Mảnh sinh thiết dây thanh có biểu mô gai tăng sinh nhẹ, mô đệm bên dưới thoái hóa sợi, vùng nhỏ thoái hóa nang lành tính.

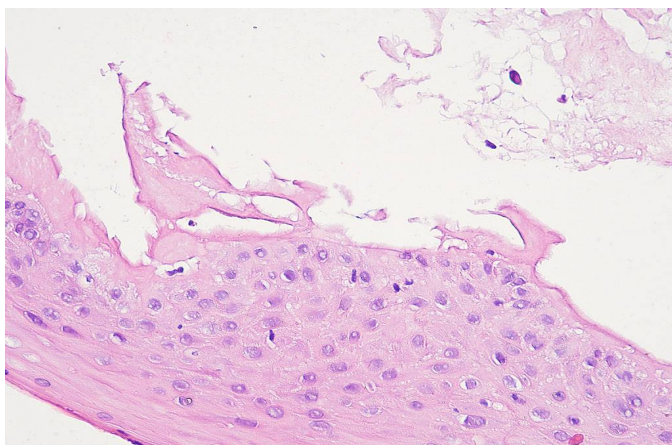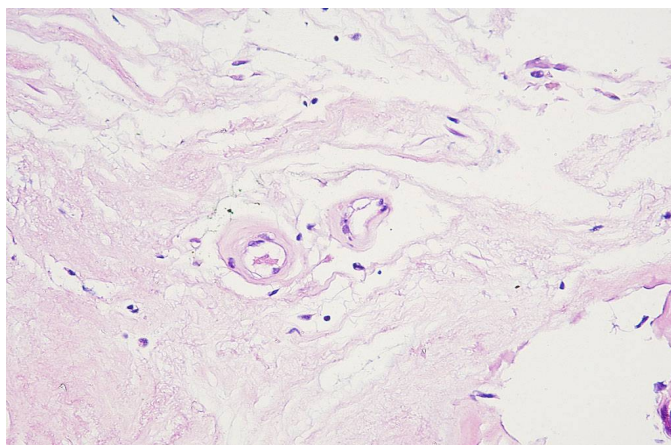

**Chẩn đoán GPB:**

**HẠT DÂY THANH, THOÁI HÓA NANG LÀNH TÍNH**

Ngày 2 tháng 6 năm 2018

Bác sĩ Tế Bào - Giải Phẫu Bệnh

Handwritten signature of ThS.BS. Đỗ Đình Khanh in blue ink.

**ThS.BS. ĐỖ ĐÌNH KHANH**