

## **KẾT QUẢ GIẢI PHẪU BỆNH**

Họ tên BN: **NGUYỄN THỊ THÙY NGÂN**

Tuổi: **37**

Phái: **Nữ**

Mẫu thử: **SINH THIẾT DÂY THANH**

Ngày nhận mẫu: **1 / 6 / 2018**

Bác sĩ PT: **ThS. BS. PHẠM THỊ VÂN THANH**

Mã số GPB: **KA 488-18**

Chẩn đoán LS: **HẠT DÀI MÉP TRONG HAI DÂY THANH**

### **Đại thể:**

Hai mô vụn màu trắng đục kích thước chung 0.15x0.1x0.1cm.  
2(1) hết

### **Vi thể:**

Các mảnh niêm mạc gai dây thanh tăng sinh tạo nhú gai, rải rác thấm nhập ít tế bào viêm mạn và bán cấp, không nghịch sản biểu mô gai.

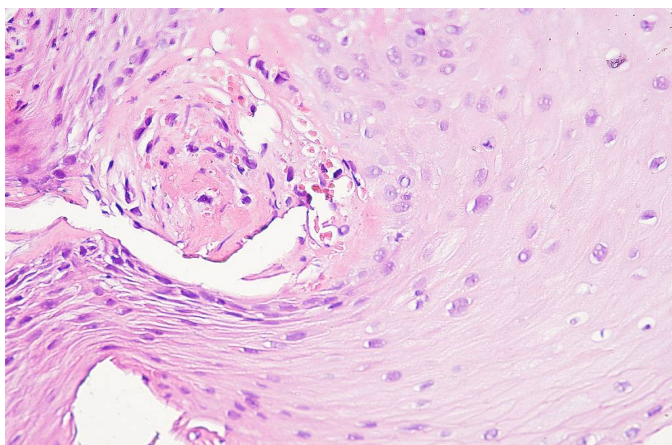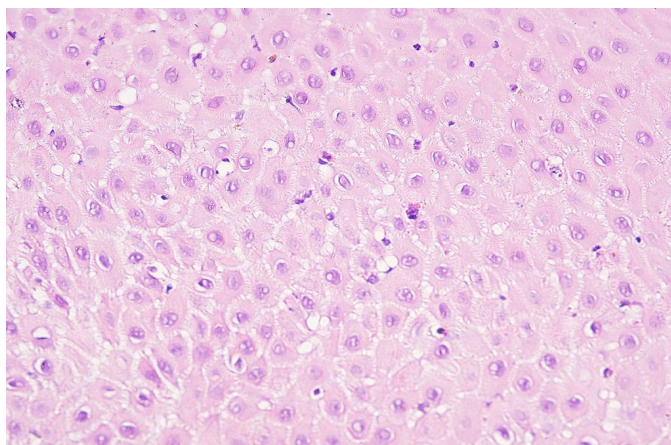

### **Chẩn đoán GPB:**

**TĂNG SINH NHÚ GAI DÂY THANH, KHÔNG NGHỊCH SẢN.**

Ngày 2 tháng 6 năm 2018

Bác sĩ Tế Bào - Giải Phẫu Bệnh



**ThS.BS. ĐỖ ĐÌNH KHANH**