

## **KẾT QUẢ GIẢI PHẪU BỆNH**

Họ tên BN: **LÊ THỊ TÂY**

Tuổi: **39**

Phái: **Nữ**

Mẫu thử: **SINH THIẾT DÂY THANH**

Ngày nhận mẫu: **30 / 5 / 2018**

Bác sĩ PT: **ThS. BS. PHẠM THỊ VÂN THANH**

Mã số GPB: **KA 482-18**

Chẩn đoán LS: **BÓC POLYP DÂY THANH PHẢI VÀ HẠT TO ĐỐI BÊN**

### **Đại thể:**

Ba mô màu trắng đục kích thước chung 0.3x0.15x0.1cm.  
3(1) hết

### **Vi thể:**

Các mảnh sinh thiết dây thanh có biểu mô gai tăng sinh nhẹ, mô đệm bên dưới tăng sinh mạnh, thoái hóa sợi, biểu mô gai thâm nhập tế bào viêm cấp tính .

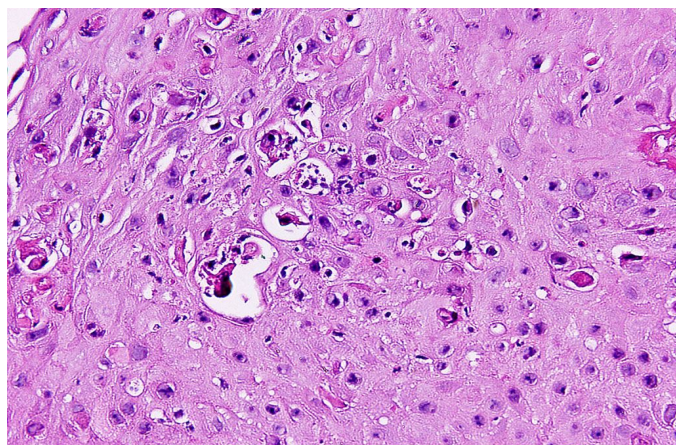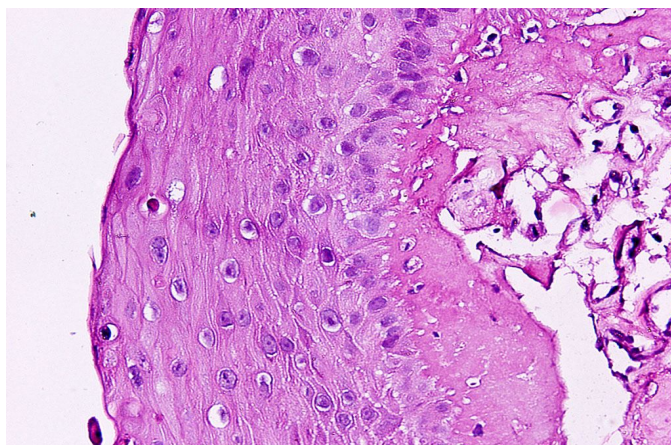

### **Chẩn đoán GPB:**

**POLYP DÂY THANH LÀNH TÍNH, VIÊM CẤP TÍNH**

Ngày 31 tháng 5 năm 2018

Bác sĩ Tế Bào - Giải Phẫu Bệnh



**ThS.BS. ĐỖ ĐÌNH KHANH**