

KẾT QUẢ GIẢI PHẪU BỆNH

Họ tên BN: **VŨ MINH ĐỨC**

Tuổi: **49**

Phái: **Nam**

Mẫu thử: **SINH THIẾT DÂY THANH**

Ngày nhận mẫu: **30 / 5 / 2018**

Bác sĩ PT: **ThS. BS. PHẠM THỊ VÂN THANH**

Mã số GPB: **KA 477-18**

Chẩn đoán LS: **BÓC TRỌN SÀN NIÊM MẠC+GIẢ MẠC MÉP TRONG DT P**

Đại thể:

Bốn mô màu trắng đục kích thước chung 0.4x0.3x0.2cm.
4(1) hết

Vi thể:

Các mảnh niêm mạc gai dây thanh tăng sinh gai, rải rác tổn thương tế bào dạng nhiễm HPV, kèm thâm nhập tế bào viêm bán cấp tính không đặc hiệu, không nghịch sản biểu mô gai.

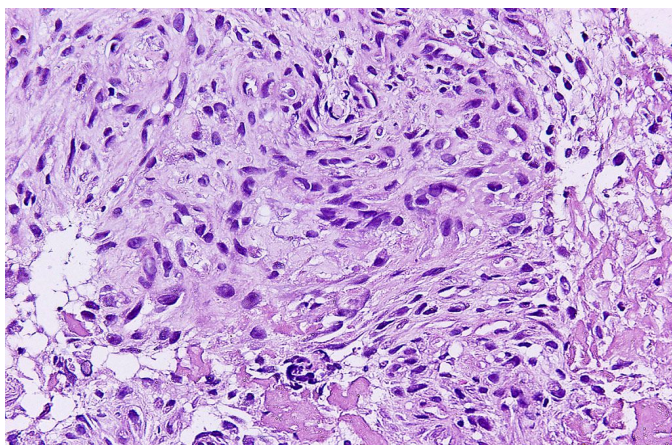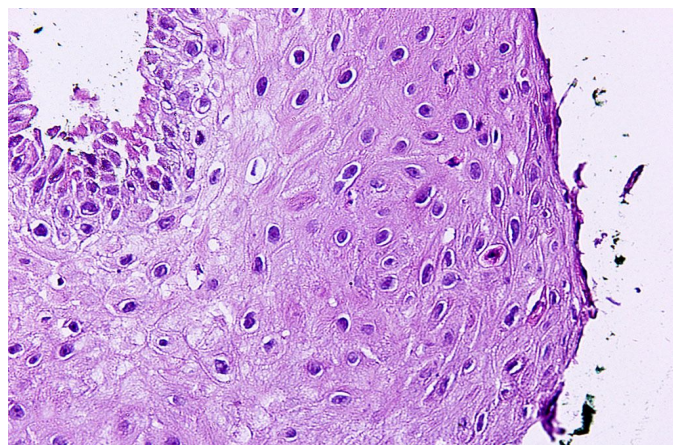

Chẩn đoán GPB:

**TĂNG SINH GAI DÂY THANH, TỔN THƯƠNG TẾ BÀO DẠNG NHIỄM HPV,
VIÊM BÁN CẤP TÍNH KHÔNG ĐẶC HIỆU**

Ngày 31 tháng 5 năm 2018

Bác sĩ Tế Bào - Giải Phẫu Bệnh



ThS.BS. ĐỖ ĐÌNH KHANH