

KẾT QUẢ GIẢI PHẪU BỆNH

Họ tên BN: QUÁCH XUÂN THẢO

Tuổi: 42

Phái: Nữ

Mẫu thử: SINH THIẾT DÂY THANH

Ngày nhận mẫu: 28 / 5 / 2018

Bác sĩ PT: ThS. BS. PHẠM THỊ VÂN THANH

Mã số GPB: **KA 474-18**

Chẩn đoán LS: BÓC POLYP TO TRÊN DÂY THANH PHẢI/HẠT VIÊM ĐỐI BÊN

Đại thể:

Một mô màu trắng đục kích thước 0.2x0.2x0.1cm.
1(1) hết

Vi thể:

Các mảnh sinh thiết dây thanh có biểu mô gai tăng sinh nhẹ, mô đệm bên dưới tăng sinh mạnh, thoái hóa sợi .

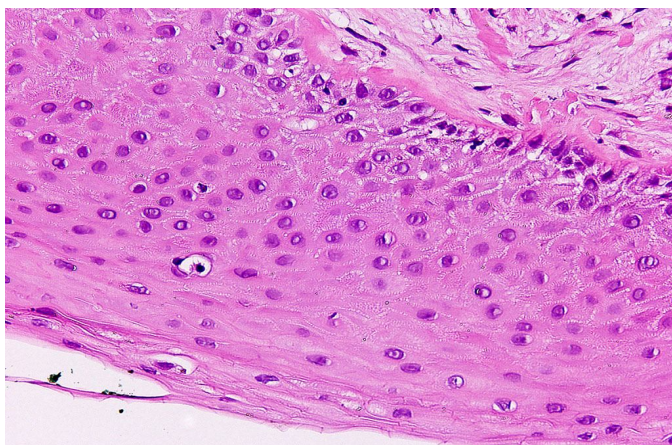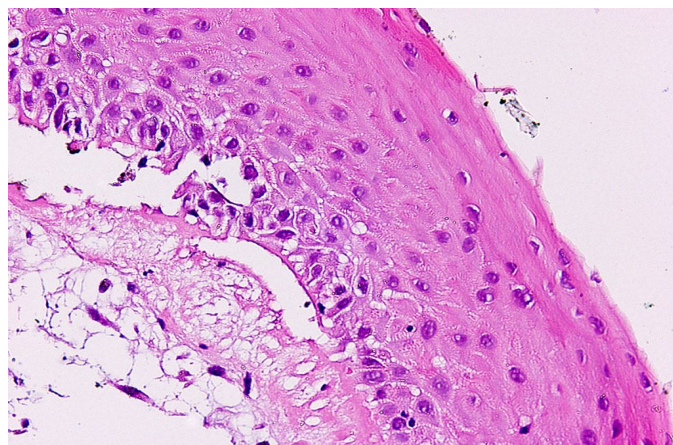

Chẩn đoán GPB:

POLYP DÂY THANH LÀNH TÍNH

Ngày 29 tháng 5 năm 2018

Bác sĩ Tế Bào - Giải Phẫu Bệnh



ThS.BS. ĐỖ ĐÌNH KHANH