

KẾT QUẢ GIẢI PHẪU BỆNH

Họ tên BN: CAO THỊ HẰNG NGA

Tuổi: 35

Phái: Nữ

Mẫu thử: SINH THIẾT DÂY THANH

Ngày nhận mẫu: 28 / 5 / 2018

Bác sĩ PT: ThS. BS. PHẠM THỊ VÂN THANH

Mã số GPB: **KA 473-18**

Chẩn đoán LS: BÓC NANG 1/3 GIỮA DÂY THANH TRÁI

Đại thể:

Bốn mô màu trắng đục kích thước chung 0.4x0.3x0.1cm.
4(1) hết

Vi thể:

Các mảnh sinh thiết dây thanh có biểu mô gai tăng sinh nhẹ, mô đệm bên dưới thoái hóa sợi, vùng nhỏ thoái hóa nang lạnh tính.

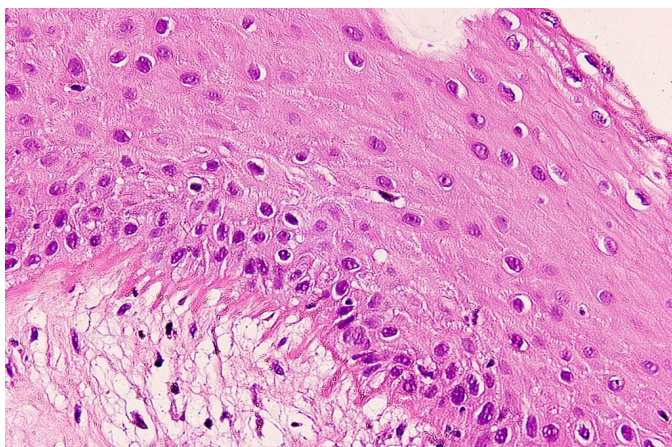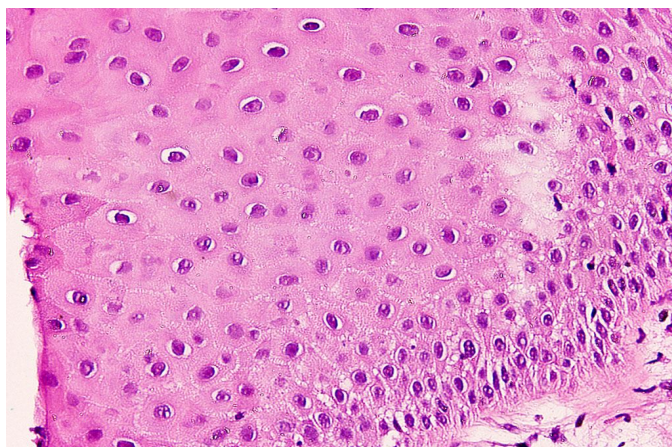

Chẩn đoán GPB:

HẠT DÂY THANH, THOÁI HÓA NANG LẠNH TÍNH

Ngày 29 tháng 5 năm 2018

Bác sĩ Tế Bào - Giải Phẫu Bệnh



ThS.BS. ĐỖ ĐÌNH KHANH