

## **KẾT QUẢ GIẢI PHẪU BỆNH**

Họ tên BN: **PHẠM THỊ BÍCH KHUÊ**

Tuổi: **37**

Phái: **Nữ**

Mẫu thử: **SINH THIẾT DÂY THANH**

Ngày nhận mẫu: **28 / 5 / 2018**

Bác sĩ PT: **ThS. BS. PHẠM THỊ VÂN THANH**

Mã số GPB: **KA 472-18**

Chẩn đoán LS: **BÓC HẠT DÀI MÉP TRONG 2 DÂY THANH**

### **Đại thể:**

Hai mô vụn màu trắng đục kích thước chung 0.4x0.2x0.15cm.  
2(1) hết

### **Vi thể:**

Các mảnh sinh thiết dây thanh có biểu mô gai tăng sinh nhẹ, mô đệm bên dưới thoái hóa sợi, bề mặt biểu mô gai thâm nhập nhiều bạch cầu đa nhân trung tính.

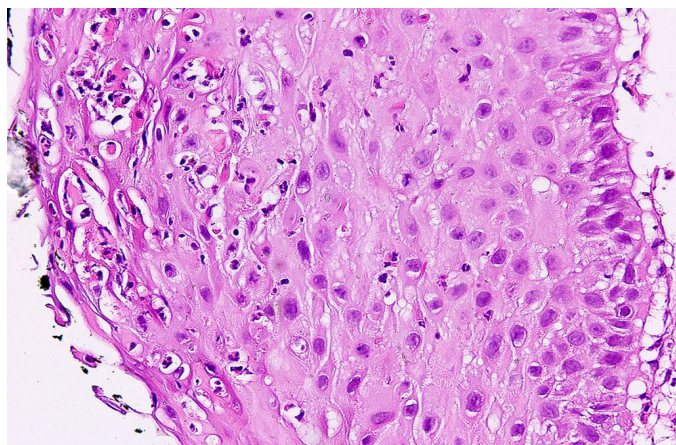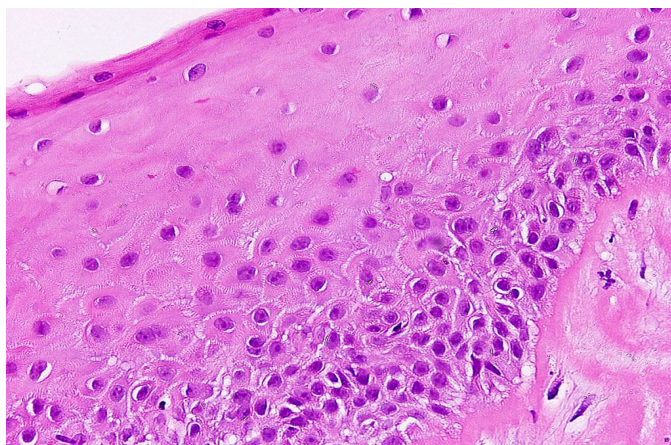

### **Chẩn đoán GPB:**

**HẠT DÂY THANH LÀNH TÍNH, VIÊM CẤP TÍNH.**

Ngày 29 tháng 5 năm 2018

Bác sĩ Tế Bào - Giải Phẫu Bệnh



**ThS.BS. ĐỖ ĐÌNH KHANH**