

## **KẾT QUẢ GIẢI PHẪU BỆNH**

Họ tên BN: **LÊ HOA**

Tuổi: **76**

Phái: **Nam**

Mẫu thử: **SINH THIẾT THANH MÔN**

Ngày nhận mẫu: **25 / 5 / 2018**

Bác sĩ PT: **ThS. BS. PHẠM THỊ VÂN THANH**

Mã số GPB: **KA 462-18**

Chẩn đoán LS: **GIẢ MẠC TRẮNG DÀY PHỦ TOÀN BỘ NIÊM MẠC THANH MÔN**

**Đại thể:**

Nhiều mô màu trắng đục kích thước chung 0.4x0.3x0.2cm.  
M(1) hết

**Vi thể:**

Mảnh vụn niêm mạc gai không nghịch sản, tăng sừng, tăng cận sừng, hiện diện các sợi tơ nấm giả và hạt men phù hợp nhiễm Candida sp

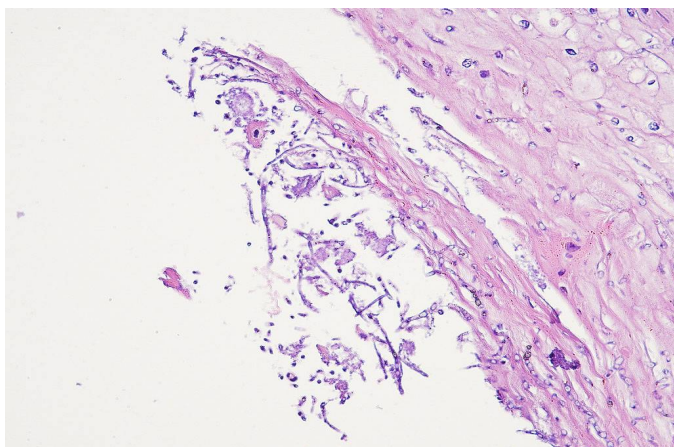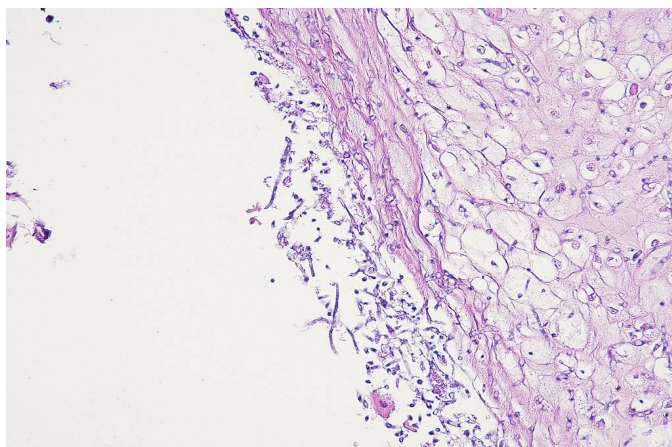

**Chẩn đoán GPB:**

**PHÙ HỢP NHIỄM NẤM CANDIDA SP**

Ngày 27 tháng 5 năm 2018

Bác sĩ Tế Bào - Giải Phẫu Bệnh



**ThS.BS. ĐỖ ĐÌNH KHANH**