

KẾT QUẢ GIẢI PHẪU BỆNH

Họ tên BN: **TRẦN KHẮC TUẤN**

Tuổi: **44**

Phái: **Nam**

Mẫu thử: **SINH THIẾT DÂY THANH**

Ngày nhận mẫu: **25 / 5 / 2018**

Bác sĩ PT: **ThS. BS. PHẠM THỊ VÂN THANH**

Mã số GPB: **KA 461-18**

Chẩn đoán LS: **U NHÀY MÉP SAU DT T VÀ MẢNG DÀY MÉP TRONG DT P**

Đại thể:

Vài mô vụn màu trắng đục kích thước chung 0.2x0.2x0.1cm.
M(1) hết

Vi thể:

Mảnh vụn biểu mô gai tăng sinh tạo nhú gai, một mảnh thoái hóa mô đệm, rải rác tế bào gai tổn thương tế bào dạng nhiễm HPV. Không tổn thương nghịch sản, viêm bán cấp tính

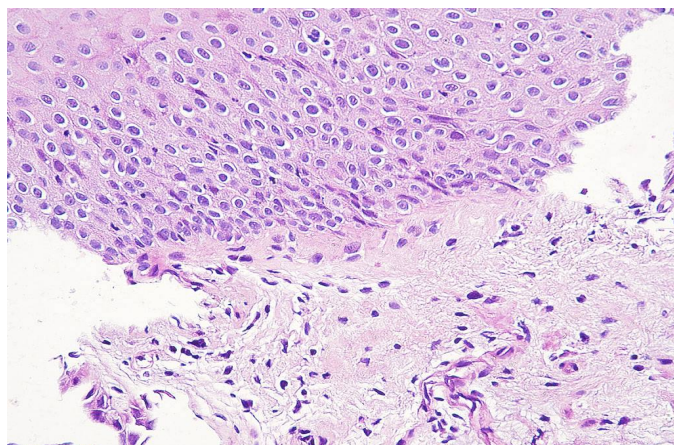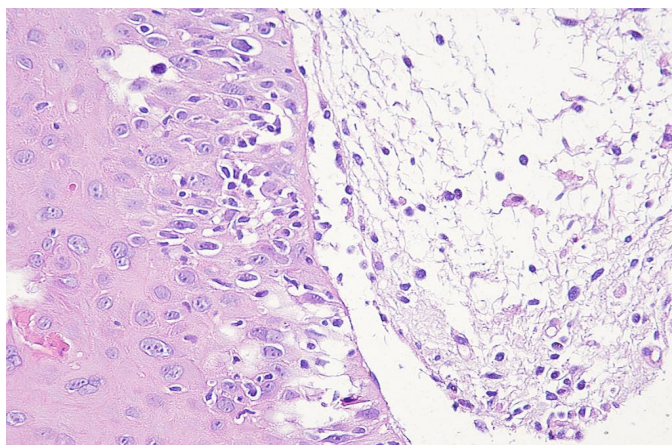

Chẩn đoán GPB:

HẠT DÂY THANH VỚI VÙNG NHỎ TỔN THƯƠNG TẾ BÀO DẠNG NHIỄM HPV

Ngày 27 tháng 5 năm 2018

Bác sĩ Tế Bào - Giải Phẫu Bệnh



ThS.BS. ĐỖ ĐÌNH KHANH