

**KẾT QUẢ GIẢI PHẪU BỆNH**

Họ tên BN: HUỖNH MỸ QUANG

Tuổi: 43

Phái: Nam

Mẫu thử: SINH THIẾT DÂY THANH PHẢI

Ngày nhận mẫu: 25 / 5 / 2018

Bác sĩ PT: ThS. BS. PHẠM THỊ VÂN THANH

Mã số GPB: **KA 460-18**

Chẩn đoán LS: NANG TO DÂY THANH PHẢI

**Đại thể:**

Một mô màu trắng đục kích thước 0.15x0.1x0.1cm.  
1(1) hết

**Vi thể:**

Mảnh sinh thiết dây thanh có biểu mô gai tăng sinh nhẹ, mô đệm bên dưới thoái hóa sợi, vùng nhỏ thoái hóa nang lạnh tính.

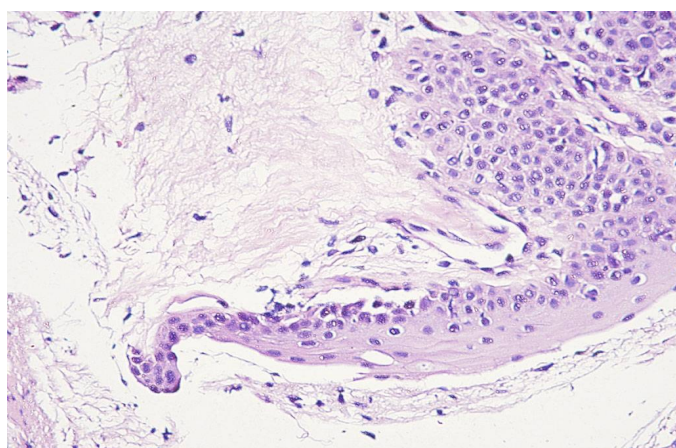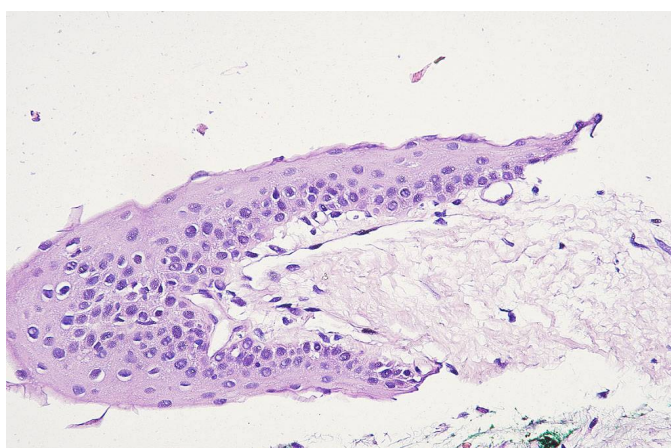

**Chẩn đoán GPB:**

**HẠT DÂY THANH, THOÁI HÓA NANG LẠNH TÍNH**

Ngày 27 tháng 5 năm 2018

Bác sĩ Tế Bào - Giải Phẫu Bệnh

**ThS.BS. ĐỖ ĐÌNH KHANH**