

KẾT QUẢ GIẢI PHẪU BỆNH

Họ tên BN: **CHU THỊ HƯƠNG**

Tuổi: **33**

Phái: **Nữ**

Mẫu thử: **SINH THIẾT DÂY THANH PHẢI**

Ngày nhận mẫu: **22 / 5 / 2018**

Bác sĩ PT: **ThS. BS. PHẠM THỊ VÂN THANH**

Mã số GPB: **KA 452-18**

Chẩn đoán LS: **NANG MÉP TRONG DÂY THANH PHẢI / VIÊM HỌNG HẠT**

Đại thể:

Một mô màu trắng đục kích thước 0.1x0.05x0.05cm.
1(1) hết

Vi thể:

Các mảnh sinh thiết dây thanh có biểu mô gai tăng sinh nhẹ, mô đệm bên dưới thoái hóa sợi, vùng nhỏ thoái hóa nang lạnh tính.

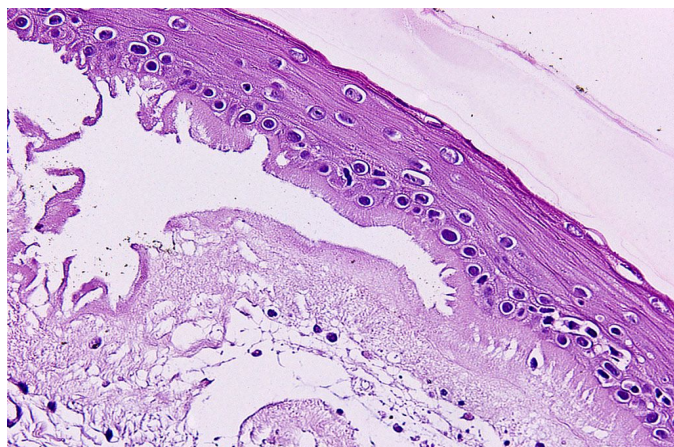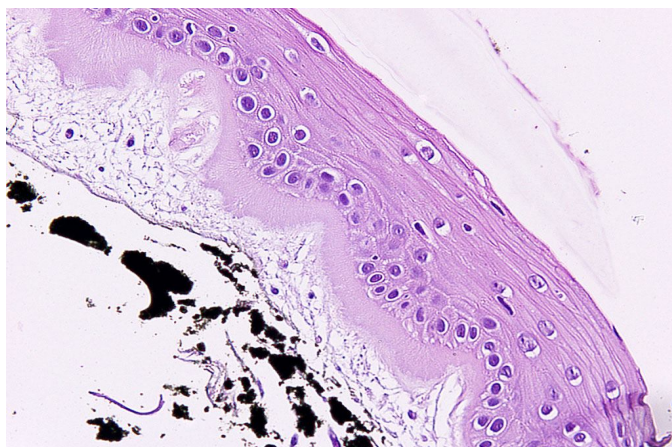

Chẩn đoán GPB:

HẠT DÂY THANH, THOÁI HÓA NANG LẠNH TÍNH

Ngày 24 tháng 5 năm 2018

Bác sĩ Tế Bào - Giải Phẫu Bệnh



ThS.BS. ĐỖ ĐÌNH KHANH