

**KẾT QUẢ GIẢI PHẪU BỆNH**

Họ tên BN: **LÊ HẢI NINH**

Tuổi: **32**

Phái: **Nam**

Mẫu thử: **SINH THIẾT DÂY THANH TRÁI**

Ngày nhận mẫu: **22 / 5 / 2018**

Bác sĩ PT: **ThS. BS. PHẠM THỊ VÂN THANH**

Mã số GPB: **KA 450-18**

Chẩn đoán LS: **POLYP MÁU TO 1/3 GIỮA DÂY THANH TRÁI**

**Đại thể:**

Ba mô màu trắng đục kích thước chung 0.4x0.3x0.1cm.  
3(1) hết

**Vi thể:**

Các mảnh sinh thiết dây thanh có biểu mô gai tăng sinh nhẹ, mô đệm bên dưới tăng sinh mạnh, thoái hóa sợi .

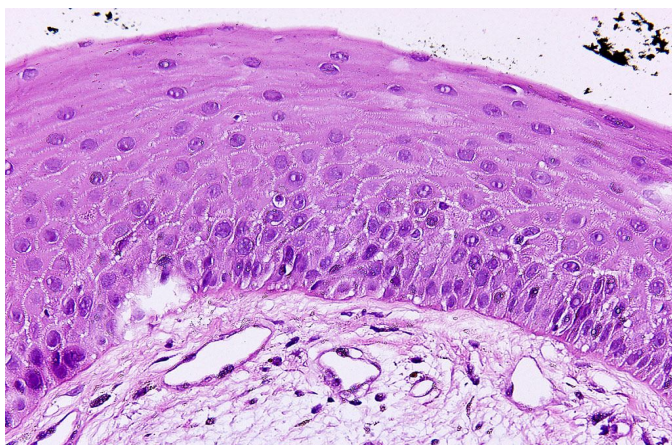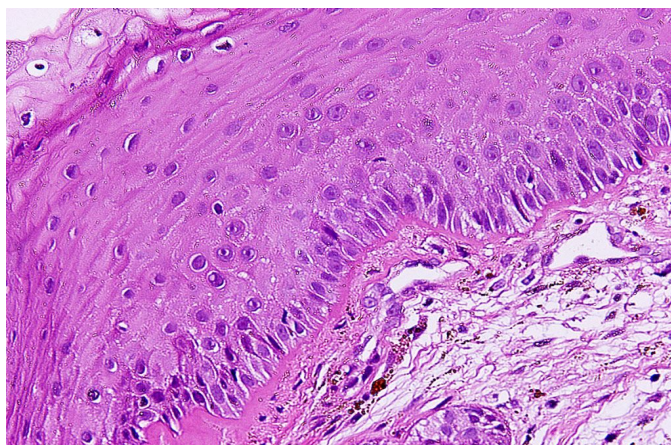

**Chẩn đoán GPB:**

**POLYP DÂY THANH LÀNH TÍNH**

Ngày 24 tháng 5 năm 2018

Bác sĩ Tế Bào - Giải Phẫu Bệnh

**ThS.BS. ĐỖ ĐÌNH KHANH**