

## **KẾT QUẢ GIẢI PHẪU BỆNH**

Họ tên BN: **NGUYỄN QUỐC DUY**

Tuổi: **35**

Phái: **Nam**

Mẫu thử: **SINH THIẾT DÂY THANH**

Ngày nhận mẫu: **15 / 1 / 2019**

Bác sĩ PT: **ThS. BS. PHẠM THỊ VÂN THANH**

Mã số GPB: **KA 44-19**

Chẩn đoán LS: **NANG MÉP TRONG DÂY THANH TRÁI**

### **Đại thể:**

Một mảnh mô trắng đục, kích thước 0.1x0.1x0.05cm.  
1(1) hết.

### **Vi thể:**

Các mảnh sinh thiết dây thanh có biểu mô gai tăng sinh nhẹ, mô đệm bên dưới thoái hóa sợi, vùng nhỏ thoái hóa nang lạnh tính.

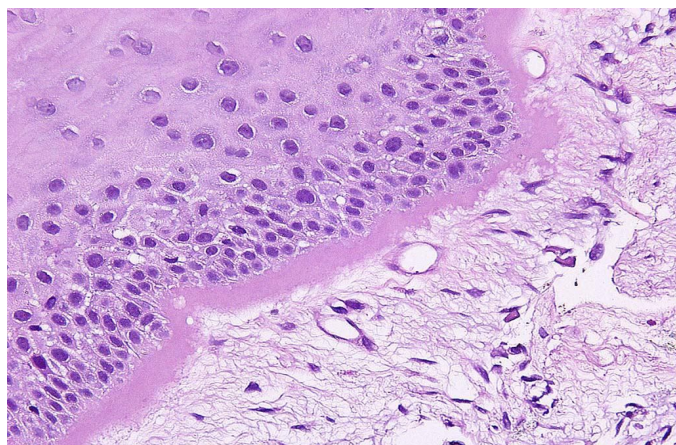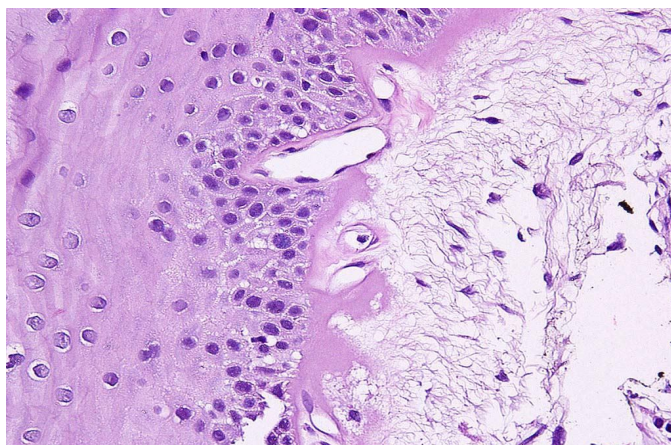

### **Chẩn đoán GPB:**

**HẠT DÂY THANH, THOÁI HÓA NANG LẠNH TÍNH**

Ngày 17 tháng 1 năm 2019

Bác sĩ Tế Bào - Giải Phẫu Bệnh



**ThS.BS. ĐỖ ĐÌNH KHANH**