

KẾT QUẢ GIẢI PHẪU BỆNH

Họ tên BN: HUỖNH THỊ THỦY TIÊN

Tuổi: 54

Phái: Nữ

Mẫu thử: SINH THIẾT DÂY THANH

Ngày nhận mẫu: 10 / 1 / 2018

Bác sĩ PT: ThS. BS. PHẠM THỊ VÂN THANH

Mã số GPB: **KA 44-18**

Chẩn đoán LS: POLYP MÉP TRONG DÂY THANH PHẢI/VIÊM ĐÓI BÊN

Đại thể:

Một mô màu trắng đục kích thước chung 0.2x0.2x0.15cm.
1(1) hết

Vi thể:

Các mảnh sinh thiết dây thanh có biểu mô gai tăng sinh nhẹ, mô đệm bên dưới tăng sinh mạnh, thoái hóa sợi .

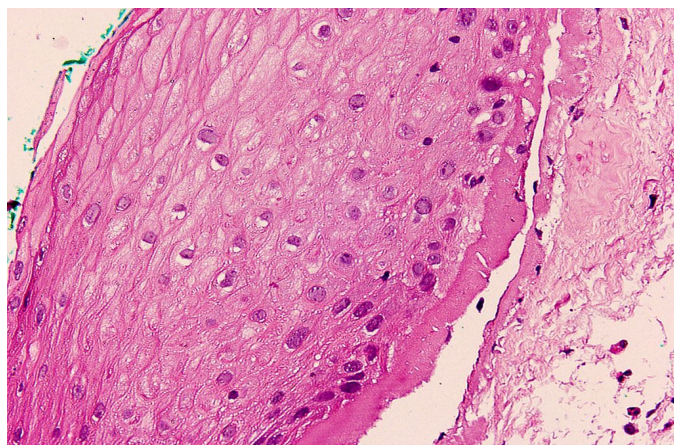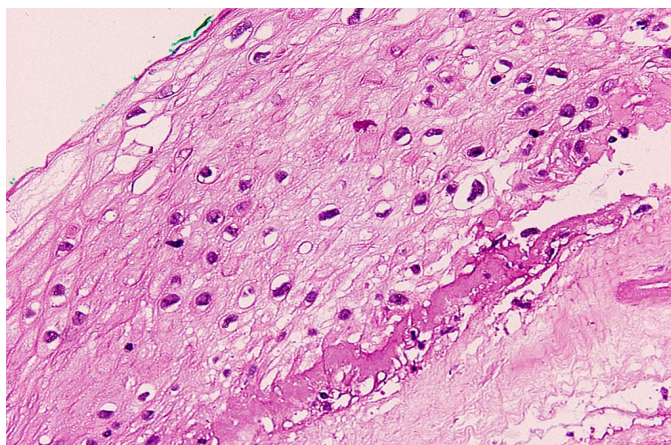

Chẩn đoán GPB:

POLYP DÂY THANH LÀNH TÍNH

Ngày 11 tháng 1 năm 2018

Bác sĩ Tế Bào - Giải Phẫu Bệnh



ThS.BS. ĐỖ ĐÌNH KHANH