

## **KẾT QUẢ GIẢI PHẪU BỆNH**

Họ tên BN: **THÁI THỊ CHÂU**

Tuổi: **53**

Phái: **Nữ**

Mẫu thử: **SINH THIẾT DÂY THANH PHẢI**

Ngày nhận mẫu: **22 / 5 / 2018**

Bác sĩ PT: **ThS. BS. PHẠM THỊ VÂN THANH**

Mã số GPB: **KA 449-18**

Chẩn đoán LS: **NANG MÉP TRONG DÂY THANH PHẢI**

### **Đại thể:**

Một mô màu trắng đục kích thước 0.2x0.2x0.1cm.  
1(1) hết

### **Vi thể:**

Các mảnh sinh thiết dây thanh có biểu mô gai tăng sinh nhẹ, mô đệm bên dưới thoái hóa sợi, vùng nhỏ thoái hóa nang lạnh tính.

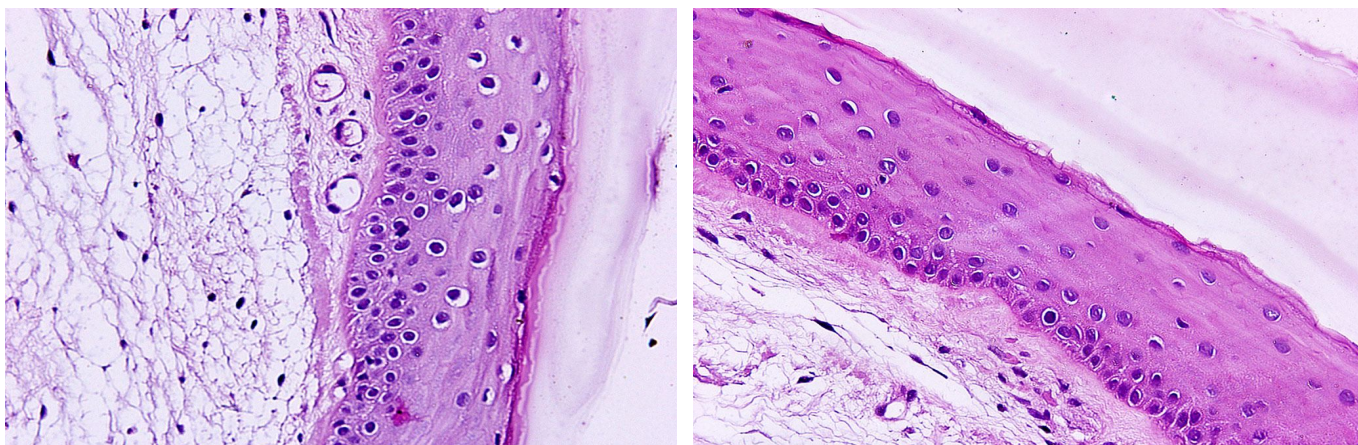

### **Chẩn đoán GPB:**

**HẠT DÂY THANH, THOÁI HÓA NANG LẠNH TÍNH**

Ngày 24 tháng 5 năm 2018

Bác sĩ Tế Bào - Giải Phẫu Bệnh



**ThS.BS. ĐỖ ĐÌNH KHANH**