

## **KẾT QUẢ GIẢI PHẪU BỆNH**

Họ tên BN: **ĐÀO THỊ TUYẾT LAN**

Tuổi: **52**

Phái: **Nữ**

Mẫu thử: **SINH THIẾT DÂY THANH**

Ngày nhận mẫu: **21 / 5 / 2018**

Bác sĩ PT: **ThS. BS. PHẠM THỊ VÂN THANH**

Mã số GPB: **KA 446-18**

Chẩn đoán LS: **BÓC NANG 1/3 GIỮA DÂY THANH PHẢI**

### **Đại thể:**

Một mô màu trắng đục kích thước 0.2x0.2x0.1cm.  
1(1) hết

### **Vi thể:**

Các mảnh sinh thiết dây thanh có biểu mô gai tăng sinh nhẹ, mô đệm bên dưới thoái hóa sợi, vùng nhỏ thoái hóa nang lạnh tính.

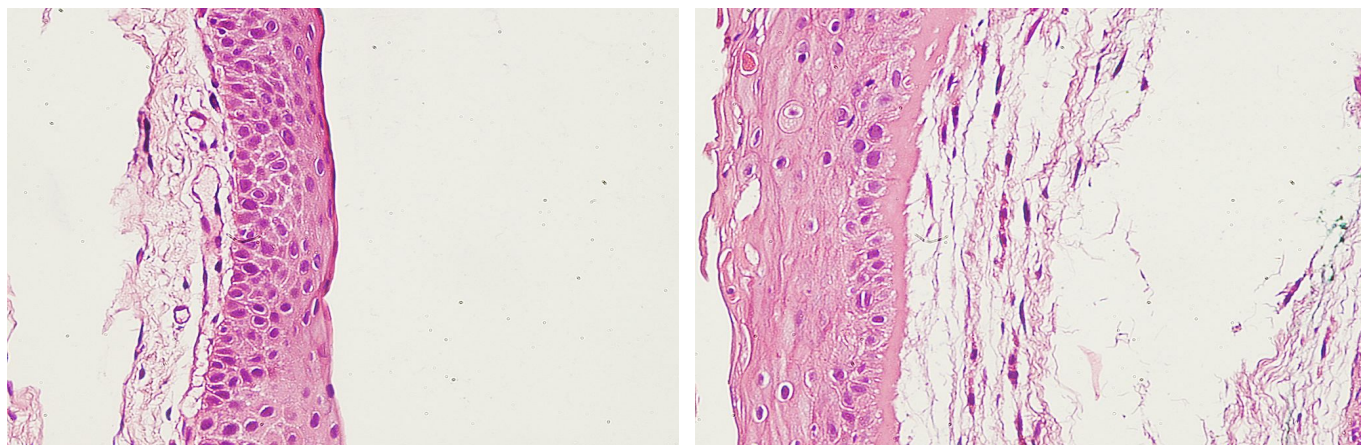

### **Chẩn đoán GPB:**

**HẠT DÂY THANH, THOÁI HÓA NANG LẠNH TÍNH**

Ngày 22 tháng 5 năm 2018

Bác sĩ Tế Bào - Giải Phẫu Bệnh



**ThS.BS. ĐỖ ĐÌNH KHANH**