

KẾT QUẢ GIẢI PHẪU BỆNH

Họ tên BN: **HÀ VĂN BÉ**

Tuổi: **39**

Phái: **Nam**

Mẫu thử: **SINH THIẾT THANH MÔN**

Ngày nhận mẫu: **21 / 5 / 2018**

Bác sĩ PT: **ThS. BS. PHẠM THỊ VÂN THANH**

Mã số GPB: **KA 445-18**

Chẩn đoán LS: **CẮT ĐÓT POLYP MÉP SAU THANH MÔN TRÁI**

Đại thể:

Hai mô màu trắng đục kích thước chung 0.7x0.6x0.4cm.
3(1) hết

Vi thể:

Các mảnh sinh thiết dây thanh có biểu mô gai tăng sinh nhẹ thấm nhập tế bào viêm bán cấp, kèm sung huyết, xuất huyết mô đệm.

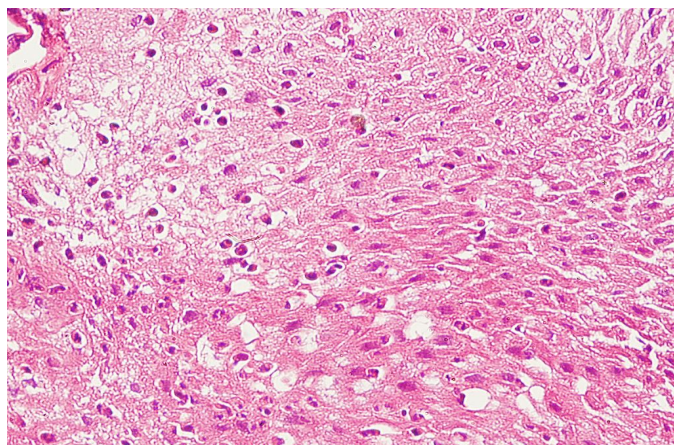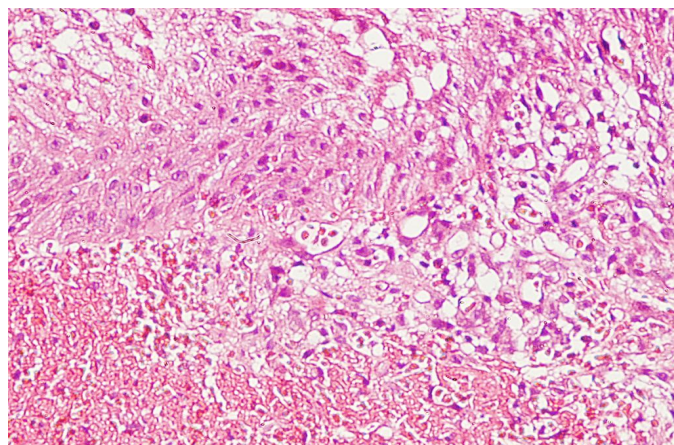

Chẩn đoán GPB:

POLYP DÂY THANH LÀNH TÍNH, VIÊM BÁN CẤP, XUẤT HUYẾT

Ngày 22 tháng 5 năm 2018

Bác sĩ Tế Bào - Giải Phẫu Bệnh



ThS.BS. ĐỖ ĐÌNH KHANH