

KẾT QUẢ GIẢI PHẪU BỆNH

Họ tên BN: **ĐINH THỊ TUYẾT**

Tuổi: **39**

Phái: **Nữ**

Mẫu thử: **SINH THIẾT DÂY THANH**

Ngày nhận mẫu: **10 / 1 / 2018**

Bác sĩ PT: **ThS. BS. PHẠM THỊ VÂN THANH**

Mã số GPB: **KA 43-18**

Chẩn đoán LS: **HẠT 1/3 GIỮA HAI DÂY THANH**

Đại thể:

Bốn mô vụn màu trắng đục kích thước chung 0.4x0.3x0.1cm.
4(1) hết

Vi thể:

Các mảnh niêm mạc gai dây thanh tăng sinh tạo nhú gai, rải rác thấm nhập ít tế bào viêm mạn và bán cấp, tổn thương tế bào dạng nhiễm hpv, không nghịch sản biểu mô gai.

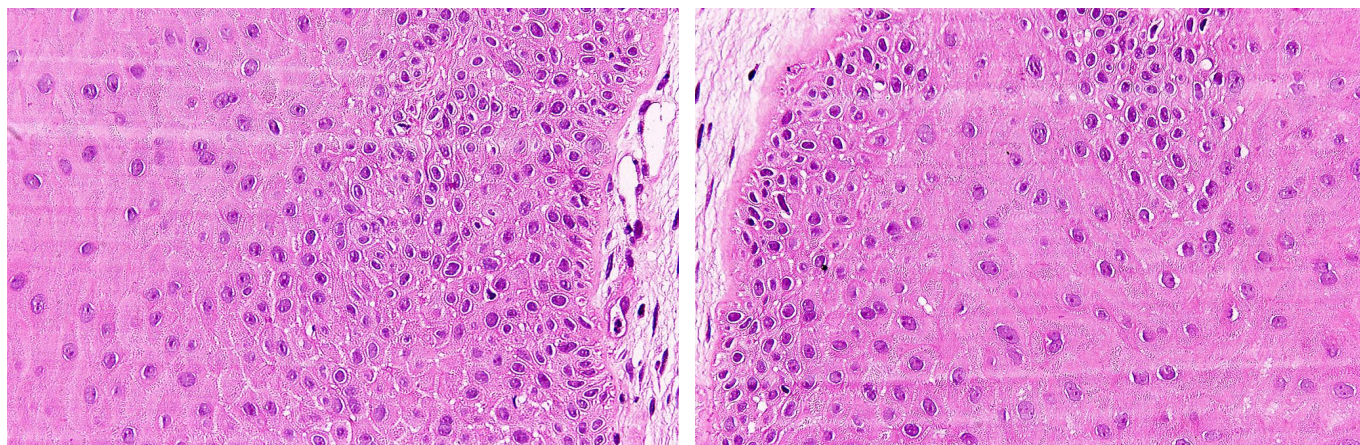

Chẩn đoán GPB:

TĂNG SINH NHÚ GAI DÂY THANH, TỔN THƯƠNG TẾ BÀO DẠNG NHIỄM HPV, KHÔNG NGHỊCH SẢN.

Ngày 11 tháng 1 năm 2018

Bác sĩ Tế Bào - Giải Phẫu Bệnh



ThS.BS. ĐỖ ĐÌNH KHANH