

**KẾT QUẢ GIẢI PHẪU BỆNH**

Họ tên BN: **TRẦN THỊ MƯỜI**

Tuổi: **39**

Phái: **Nữ**

Mẫu thử: **SINH THIẾT DÂY THANH**

Ngày nhận mẫu: **16 / 5 / 2018**

Bác sĩ PT: **ThS. BS. PHẠM THỊ VÂN THANH**

Mã số GPB: **KA 435-18**

Chẩn đoán LS: **BÓC GIẢ MẠC DÀY MÉP TRONG 2 DÂY THANH**

**Đại thể:**

Vài mô màu trắng đục kích thước chung 0.4x0.3x0.1cm.  
m(1) hết

**Vi thể:**

Các mảnh niêm mạc gai dây thanh tăng sinh tạo nhú gai, rải rác thấm nhập ít tế bào viêm mạn và bán cấp, không nghịch sản biểu mô gai.

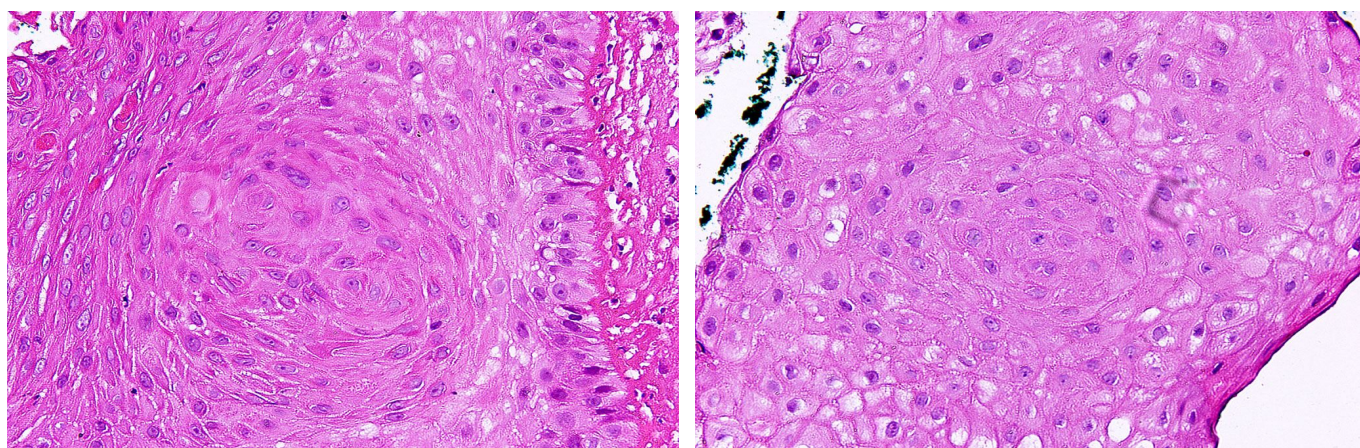

**Chẩn đoán GPB:**

**TĂNG SINH NHÚ GAI DÂY THANH, KHÔNG NGHỊCH SẢN.**

Ngày 17 tháng 5 năm 2018

Bác sĩ Tế Bào - Giải Phẫu Bệnh

**ThS.BS. ĐỖ ĐÌNH KHANH**