

KẾT QUẢ GIẢI PHẪU BỆNH

Họ tên BN: **NGUYỄN DUYỆC**

Tuổi: **35**

Phái: **Nam**

Mẫu thử: **SINH THIẾT DÂY THANH**

Ngày nhận mẫu: **16 / 5 / 2018**

Bác sĩ PT: **ThS. BS. PHẠM THỊ VÂN THANH**

Mã số GPB: **KA 434-18**

Chẩn đoán LS: **BÓC NANG TRÊN 2 DÂY THANH VÀ NANG VÒM**

Đại thể:

Hai mô màu trắng đục kích thước chung 0.2x0.2x0.1cm.
2(1) hết

Vi thể:

Mảnh sinh thiết dây thanh có biểu mô gai tăng sinh nhẹ, mô đệm bên dưới thoái hóa sợi và mảnh mô sinh thiết niêm mạc vòm với mô đệm thâm nhập tế bào viêm mạn tính.

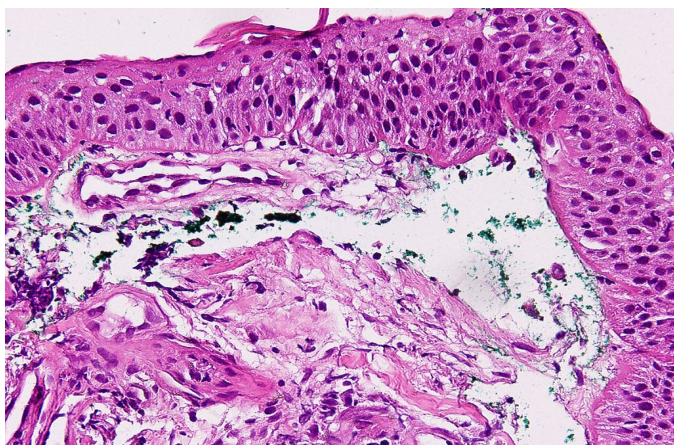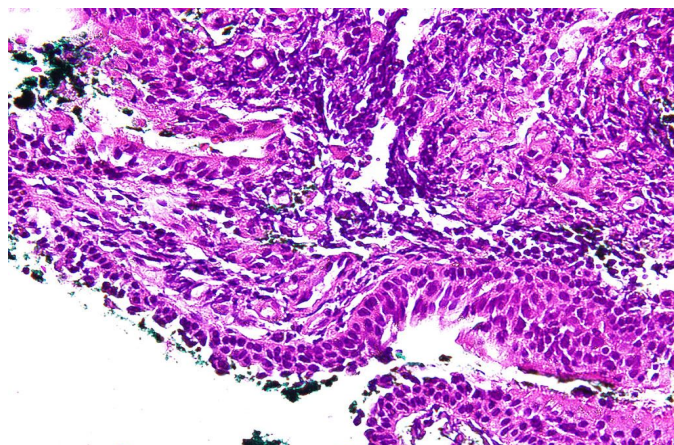

Chẩn đoán GPB:

HẠT DÂY THANH LÀNH TÍNH + NIÊM MẠC VÒM VIÊM MẠN TÍNH

Ngày 17 tháng 5 năm 2018

Bác sĩ Tế Bào - Giải Phẫu Bệnh



ThS.BS. ĐỖ ĐÌNH KHANH