

KẾT QUẢ GIẢI PHẪU BỆNH

Họ tên BN: **NGUYỄN KIM LOAN**

Tuổi: **46**

Phái: **Nữ**

Mẫu thử: **SINH THIẾT DÂY THANH**

Ngày nhận mẫu: **16 / 5 / 2018**

Bác sĩ PT: **ThS. BS. PHẠM THỊ VÂN THANH**

Mã số GPB: **KA 433-18**

Chẩn đoán LS: **BÓC NANG SÂU MÉP TRONG DÂY THANH PHẢI**

Đại thể:

Một mô màu trắng đục kích thước 0.15x0.15x0.1cm.
1(1) hết

Vi thể:

Mảnh sinh thiết dây thanh có biểu mô gai tăng sinh nhẹ, mô đệm bên dưới thoái hóa sợi, vùng nhỏ thoái hóa nang lành tính kèm niêm mạc phế quản trong giới hạn bình thường.

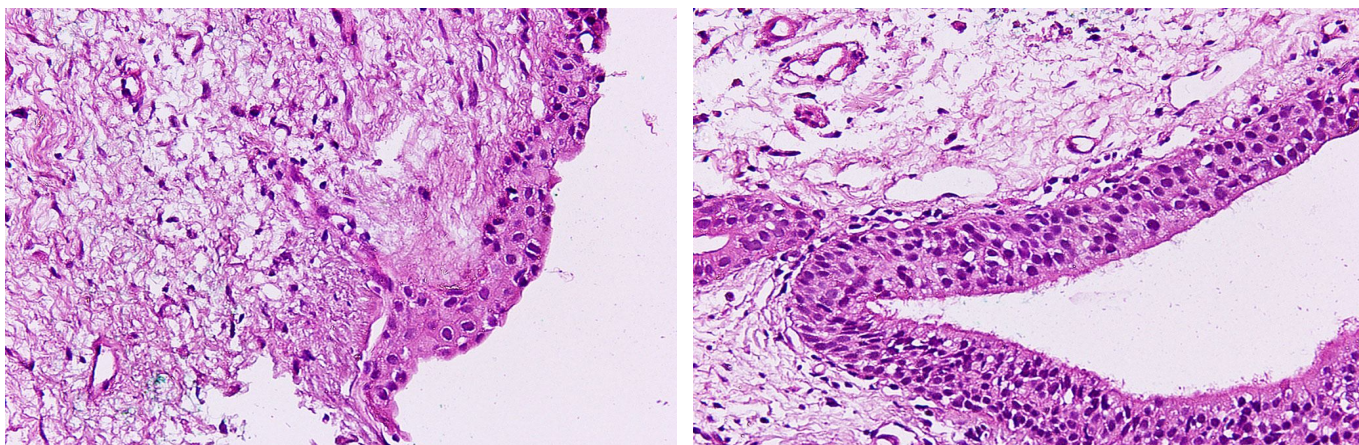

Chẩn đoán GPB:

HẠT DÂY THANH, THOÁI HÓA NANG LÀNH TÍNH KÈM NIÊM MẠC PHẾ QUẢN TRONG GIỚI HẠN BÌNH THƯỜNG.

Ngày 17 tháng 5 năm 2018

Bác sĩ Tế Bào - Giải Phẫu Bệnh



ThS.BS. ĐỖ ĐÌNH KHANH