

KẾT QUẢ GIẢI PHẪU BỆNH

Họ tên BN: **TRẦN CẨM LỆ**

Tuổi: **33**

Phái: **Nữ**

Mẫu thử: **SINH THIẾT DÂY THANH**

Ngày nhận mẫu: **16 / 5 / 2018**

Bác sĩ PT: **ThS. BS. PHẠM THỊ VÂN THANH**

Mã số GPB: **KA 432-18**

Chẩn đoán LS: **BÓC HẠT 1/3 GIỮA HAI DÂY THANH**

Đại thể:

Hai mô vụn màu trắng đục kích thước chung 0.3x0.2x0.1cm.
2(1) hết

Vi thể:

Mảnh vụn biểu mô gai tăng sinh tạo nhú gai, một mảnh thoái hóa mô đệm, rải rác tế bào gai tổn thương tế bào dạng nhiễm HPV. Không tổn thương nghịch sản.

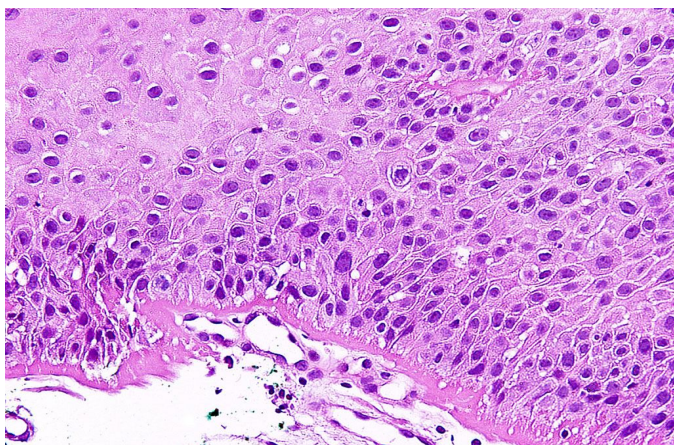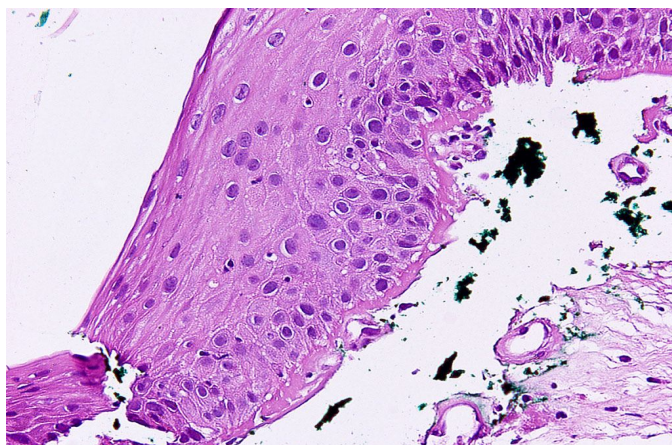

Chẩn đoán GPB:

HẠT DÂY THANH VỚI VÙNG NHỎ TỔN THƯƠNG TẾ BÀO DẠNG NHIỄM HPV

Ngày 17 tháng 5 năm 2018

Bác sĩ Tế Bào - Giải Phẫu Bệnh



ThS.BS. ĐỖ ĐÌNH KHANH