

KẾT QUẢ GIẢI PHẪU BỆNH

Họ tên BN: **NGUYỄN THỊ BẠCH YẾN**

Tuổi: **39**

Phái: **Nữ**

Mẫu thử: **SINH THIẾT VÒM HỌNG**

Ngày nhận mẫu: **14 / 1 / 2019**

Bác sĩ PT: **ThS. BS. PHẠM THỊ VÂN THANH**

Mã số GPB: **KA 42-19**

Chẩn đoán LS: **NHIỀU KHỐI TO VÒM HỌNG - HOẠI TỬ BỀ MẶT**

Đại thể:

Ba mô vụn màu trắng đục kích thước chung 0.3x0.3x0.15cm.
3(1) hết

Vi thể:

Mảnh mô sinh thiết niêm mạc vòm với lớp biểu mô loét kèm hoại tử, mô đệm thâm nhập tế bào viêm bán cấp tính.

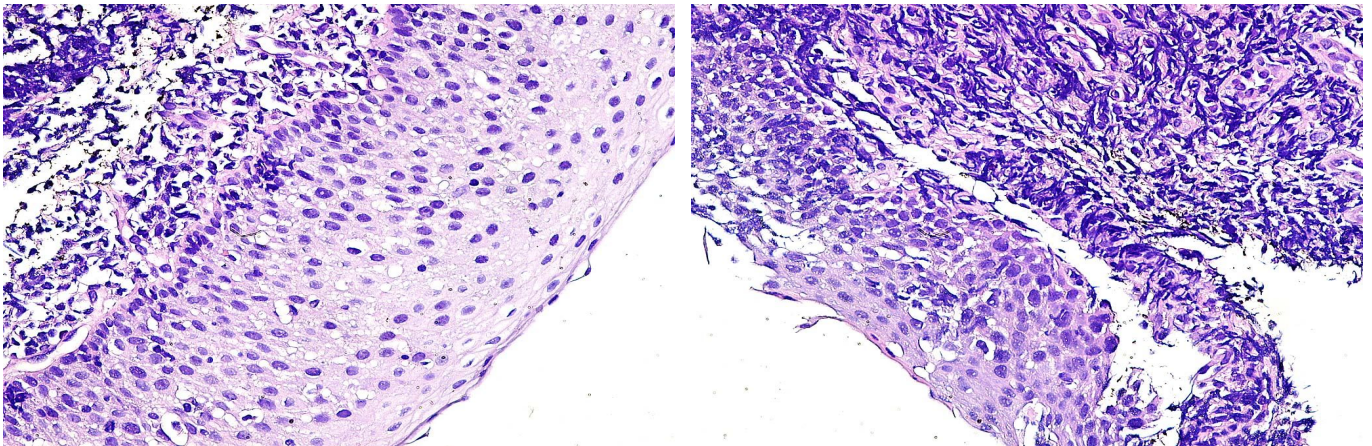

Chẩn đoán GPB:

NIÊM MẠC VÒM VIÊM LOÉT BÁN CẤP TÍNH, HOẠI TỬ.

Ngày 15 tháng 1 năm 2019

Bác sĩ Tế Bào - Giải Phẫu Bệnh

ThS.BS. ĐỖ ĐÌNH KHANH