

KẾT QUẢ GIẢI PHẪU BỆNH

Họ tên BN: **NGUYỄN THỊ NÀY**

Tuổi: **53**

Phái: **Nữ**

Mẫu thử: **SINH THIẾT DÂY THANH**

Ngày nhận mẫu: **14 / 5 / 2018**

Bác sĩ PT: **ThS. BS. PHẠM THỊ VÂN THANH**

Mã số GPB: **KA 429-18**

Chẩn đoán LS: **BÓC NANG 1/3 GIỮA DÂY THANH TRÁI VÀ HẠT ĐỐI BÊN**

Đại thể:

Một mô màu trắng đục kích thước 0.3x0.3x0.2cm.
1(1) hết

Vi thể:

Mảnh vụn biểu mô gai tăng sinh tạo nhú gai, thoái hóa mô đệm, thâm nhập tế bào viêm cấp tính, rải rác tế bào gai tổn thương tế bào dạng nhiễm HPV. Không tổn thương nghịch sản.

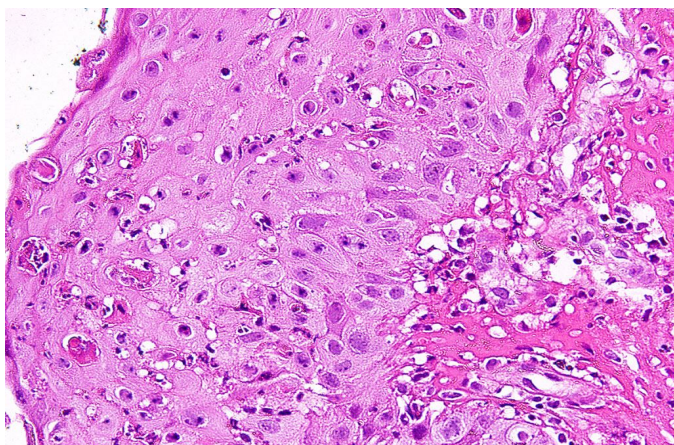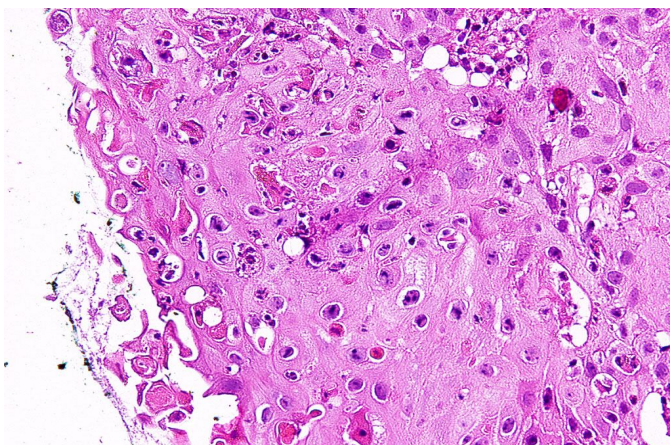

Chẩn đoán GPB:

HẠT DÂY THANH VỚI VÙNG NHỎ TỔN THƯƠNG TẾ BÀO DẠNG NHIỄM HPV, VIÊM CẤP TÍNH.

Ngày 15 tháng 5 năm 2018

Bác sĩ Tế Bào - Giải Phẫu Bệnh



ThS.BS. ĐỖ ĐÌNH KHANH