

KẾT QUẢ GIẢI PHẪU BỆNH

Họ tên BN: **NGUYỄN VĂN CHƯƠNG**

Tuổi: **56**

Phái: **Nam**

Mẫu thử: **SINH THIẾT DÂY THANH**

Ngày nhận mẫu: **14 / 5 / 2018**

Bác sĩ PT: **ThS. BS. PHẠM THỊ VÂN THANH**

Mã số GPB: **KA 426-18**

Chẩn đoán LS: **BÓC NIÊM MẠC DÀY SÀN DÂY THANH PHẢI NGHI LAO**

Đại thể:

Ba mô màu trắng đục kích thước chung 0.4x0.3x0.1cm.
3(1) hết

Vi thể:

Mô nhỏ niêm mạc gai dây thanh với biểu mô gai bề mặt loét, mô đệm thoái hóa nặng và thâm nhập tế bào viêm cấp tính không đặc hiệu. Không nghịch sản tế bào gai.

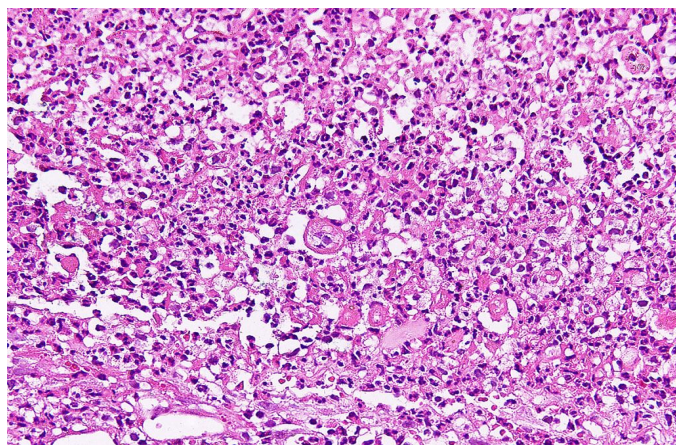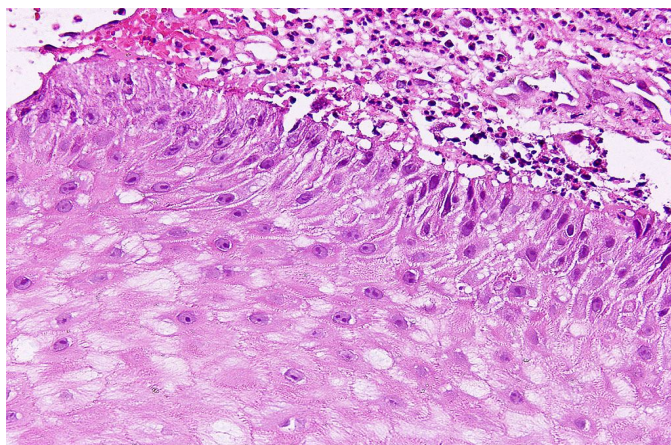

Chẩn đoán GPB:

NIÊM MẠC GAI DÂY THANH VIÊM LOÉT CẤP NẶNG KHÔNG ĐẶC HIỆU.

Ngày 15 tháng 5 năm 2018

Bác sĩ Tế Bào - Giải Phẫu Bệnh



ThS.BS. ĐỖ ĐÌNH KHANH