

KẾT QUẢ GIẢI PHẪU BỆNH

Họ tên BN: **LÊ VŨ TƯỜNG VI**

Tuổi: **32**

Phái: **Nữ**

Mẫu thử: **SINH THIẾT DÂY THANH**

Ngày nhận mẫu: **14 / 5 / 2018**

Bác sĩ PT: **ThS. BS. PHẠM THỊ VÂN THANH**

Mã số GPB: **KA 425-18**

Chẩn đoán LS: **BÓC NIÊM MẠC DÀY MÉP TRONG 2 DÂY THANH**

Đại thể:

Hai mô màu trắng đục kích thước chung 0.2x0.15x0.1cm.
2(1) hết

Vi thể:

Các mảnh sinh thiết dây thanh có biểu mô gai tăng sinh nhẹ, mô đệm bên dưới thoái hóa sợi.

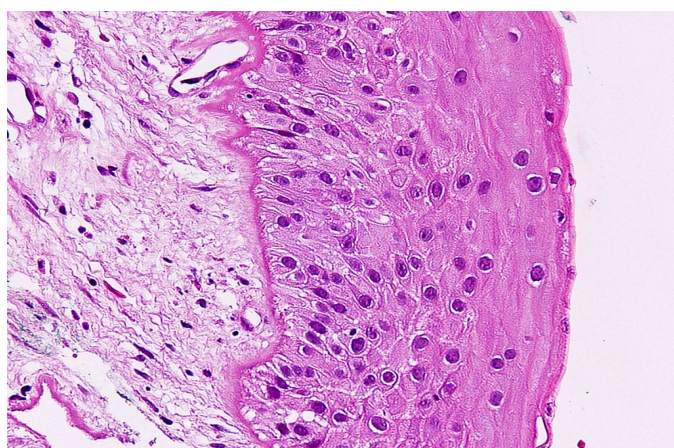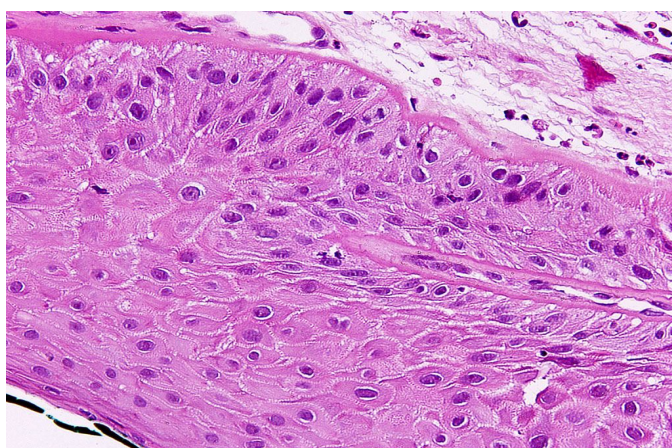

Chẩn đoán GPB:

HẠT DÂY THANH LẠNH TÍNH.

Ngày 15 tháng 5 năm 2018

Bác sĩ Tế Bào - Giải Phẫu Bệnh

ThS.BS. ĐỖ ĐÌNH KHANH