

**KẾT QUẢ GIẢI PHẪU BỆNH**

Họ tên BN: **TRỊNH VĂN QUYỀN**

Tuổi: **43**

Phái: **Nam**

Mẫu thử: **SINH THIẾT VÒM HỌNG**

Ngày nhận mẫu: **14 / 5 / 2018**

Bác sĩ PT: **ThS. BS. PHẠM THỊ VÂN THANH**

Mã số GPB: **KA 424-18**

Chẩn đoán LS: **NIÊM MẠC VÒM HỌNG VIÊM LÁT ĐÁ**

**Đại thể:**

Hai mô màu trắng đục kích thước chung 0.3x0.3x0.15cm.  
2(1) hết

**Vi thể:**

Mảnh mô sinh thiết niêm mạc vòm với bề mặt loét, mô đệm thâm nhập tế bào viêm bán cấp tính.

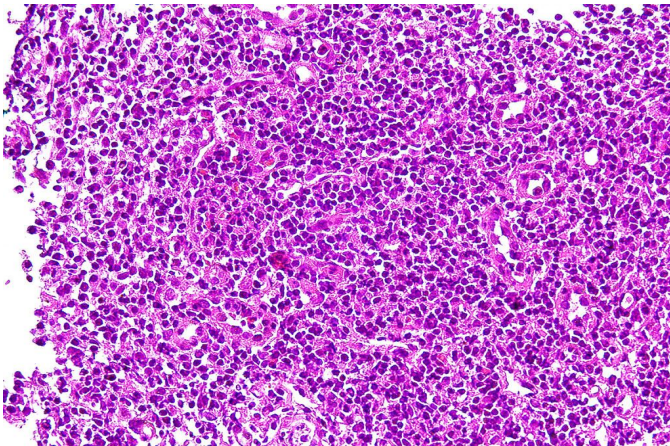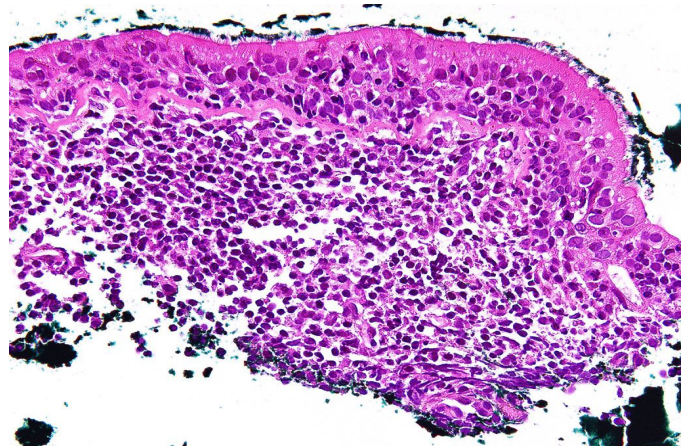

**Chẩn đoán GPB:**

**NIÊM MẠC VÒM VIÊM LOÉT BÁN CẤP TÍNH**

Ngày 15 tháng 5 năm 2018

Bác sĩ Tế Bào - Giải Phẫu Bệnh

**ThS.BS. ĐỖ ĐÌNH KHANH**