

KẾT QUẢ GIẢI PHẪU BỆNH

Họ tên BN: **NGUYỄN DUY PHỤNG**

Tuổi: **60**

Phái: **Nam**

Mẫu thử: **SINH THIẾT DÂY THANH PHẢI**

Ngày nhận mẫu: **11 / 5 / 2018**

Bác sĩ PT: **ThS. BS. PHẠM THỊ VÂN THANH**

Mã số GPB: **KA 421-18**

Chẩn đoán LS: **MÀNG DÀY NIÊM MẠC MÉP TRONG DÂY THANH PHẢI**

Đại thể:

Hai mô màu trắng đục kích thước chung 0.15x0.1x0.1cm.
2(1) hết

Vi thể:

Các mảnh sinh thiết dây thanh có biểu mô gai tăng sinh nhẹ, mô đệm bên dưới thoái hóa sợi phù hợp hạt dây thanh, thâm nhập nhiều tế bào viêm cấp.

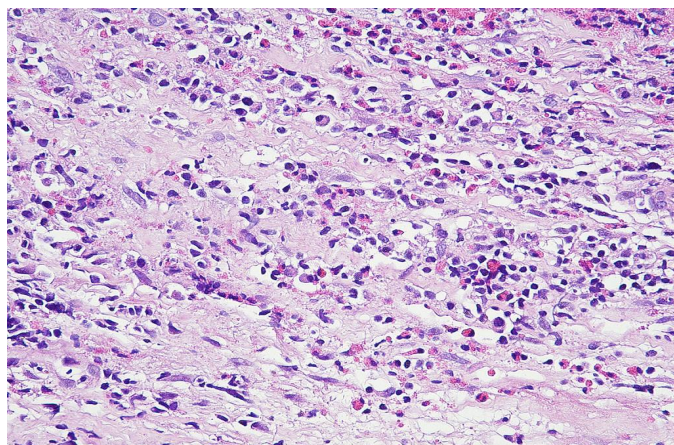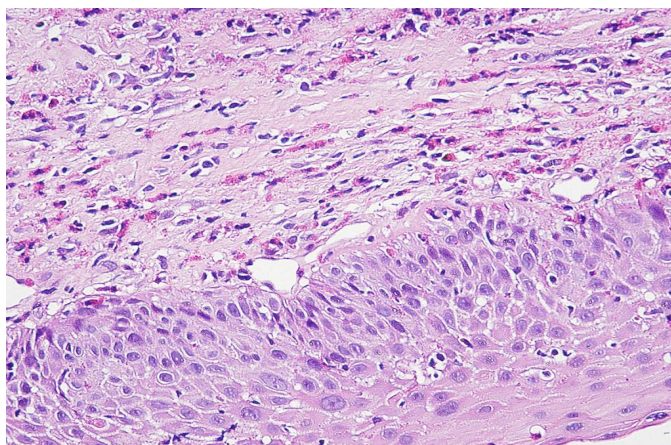

Chẩn đoán GPB:

HẠT DÂY THANH LẠNH TÍNH, VIÊM CẤP TÍNH

Ngày 12 tháng 5 năm 2018

Bác sĩ Tế Bào - Giải Phẫu Bệnh



ThS.BS. ĐỖ ĐÌNH KHANH