

KẾT QUẢ GIẢI PHẪU BỆNH

Họ tên BN: SẬY ÔN

Tuổi: 35

Phái: Nữ

Mẫu thử: SINH THIẾT AMIĐAN

Ngày nhận mẫu: 11 / 5 / 2018

Bác sĩ PT: ThS. BS. PHẠM THỊ VÂN THANH

Mã số GPB: **KA 418-18**

Chẩn đoán LS: THEO DÕI AMIĐAN HÓC MỦ

Đại thể:

Một mô màu nâu, kích thước 0.2x0.1x0.1 cm.
1(1) hết.

Vi thể:

Mảnh sinh thiết biểu mô gai không nghịch sản, vùng mô đệm bên dưới thấm nhập nhiều tế bào viêm đa dạng

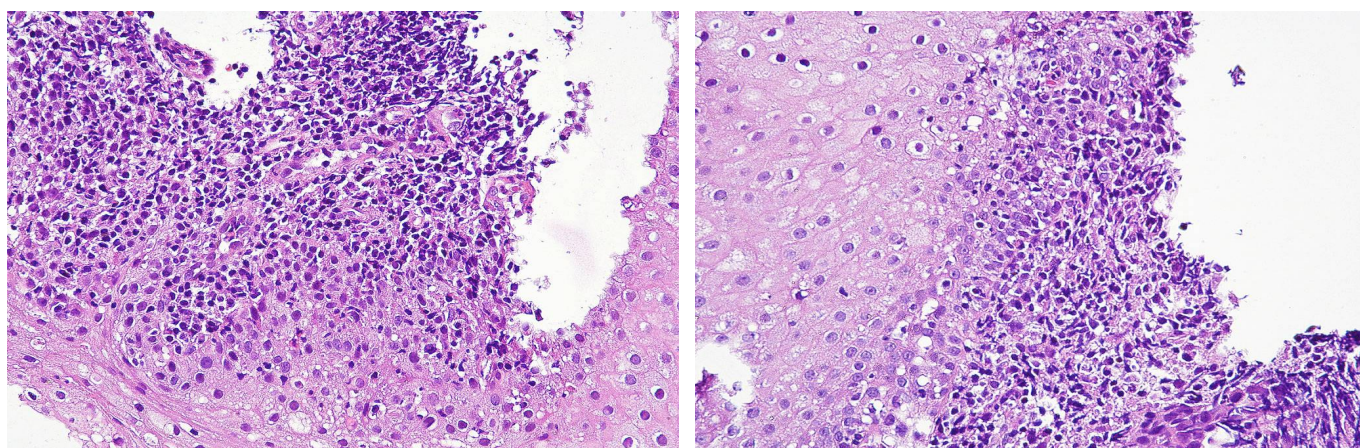

Chẩn đoán GPB:

BIỂU MÔ GAI VỚI MÔ ĐỆM BÊN DƯỚI VIÊM BÁN CẤP TÍNH

Ngày 12 tháng 5 năm 2018

Bác sĩ Tế Bào - Giải Phẫu Bệnh

ThS.BS. ĐỖ ĐÌNH KHANH