

KẾT QUẢ GIẢI PHẪU BỆNH

Họ tên BN: **HỒ THỊ THU**

Tuổi: **41**

Phái: **Nữ**

Mẫu thử: **SINH THIẾT DÂY THANH**

Ngày nhận mẫu: **9 / 5 / 2018**

Bác sĩ PT: **ThS. BS. PHẠM THỊ VÂN THANH**

Mã số GPB: **KA 415-18**

Chẩn đoán LS: **BÓC POLYP DÂY THANH PHẢI/SUNG HUYẾT NIÊM MẠC DT P**

Đại thể:

Một mô màu trắng đục kích thước 0.15x0.1x0.1cm.
1(1) hết

Vi thể:

Các mảnh niêm mạc gai dây thanh tăng sinh tạo nhú gai, rải rác thâm nhập ít tế bào viêm mạn và bán cấp, tổn thương tế bào dạng nhiễm hpv, nghịch sản biểu mô gai mức độ nhẹ.

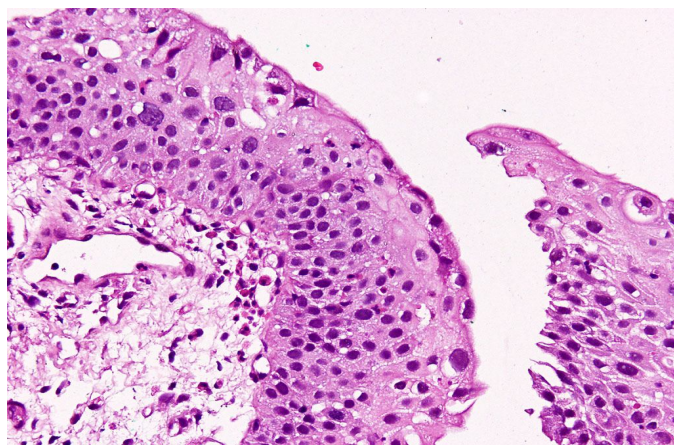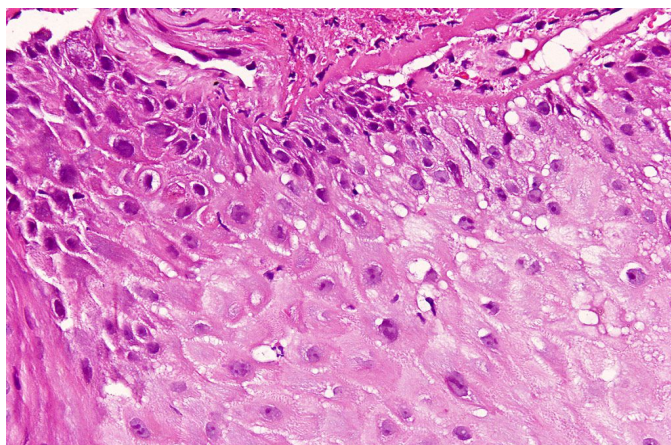

Chẩn đoán GPB:

TĂNG SINH NHÚ GAI DÂY THANH, TỔN THƯƠNG TẾ BÀO DẠNG NHIỄM HPV, NGHỊCH SẢN NHỆ.

Ngày 10 tháng 5 năm 2018

Bác sĩ Tế Bào - Giải Phẫu Bệnh



ThS.BS. ĐỖ ĐÌNH KHANH