

**KẾT QUẢ GIẢI PHẪU BỆNH**

Họ tên BN: **VÕ ĐỨC TRỌNG**

Tuổi: **58**

Phái: **Nam**

Mẫu thử: **SINH THIẾT DÂY THANH**

Ngày nhận mẫu: **9 / 5 / 2018**

Bác sĩ PT: **ThS. BS. PHẠM THỊ VÂN THANH**

Mã số GPB: **KA 409-18**

Chẩn đoán LS: **CẮT ĐÓT TRỌN POLYP ĐA MÚI TRÊN DÂY THANH P**

**Đại thể:**

Hai mô màu trắng đục kích thước chung 0.5x0.4x0.3cm.  
3(1) hết

**Vi thể:**

Các mảnh sinh thiết dây thanh có biểu mô gai tăng sinh nhẹ, mô đệm bên dưới tăng sinh mạnh, thoái hóa sợi .

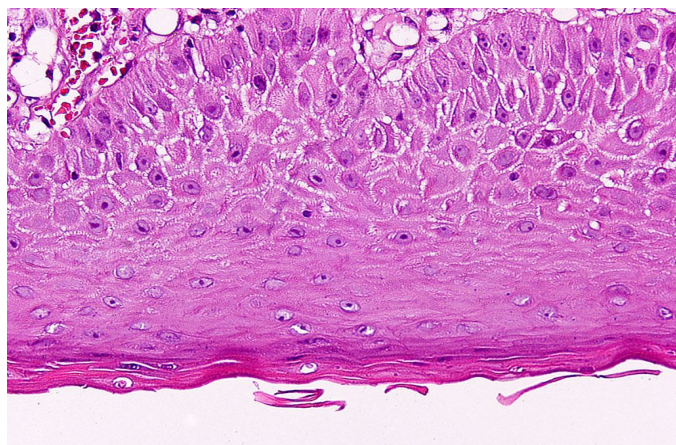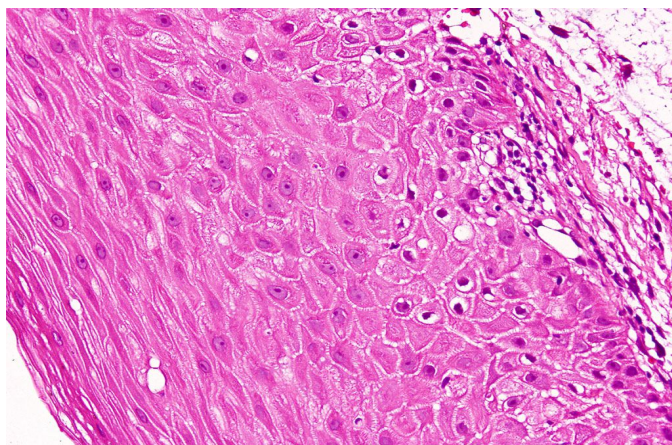

**Chẩn đoán GPB:**

**POLYP DÂY THANH LÀNH TÍNH**

Ngày 10 tháng 5 năm 2018

Bác sĩ Tế Bào - Giải Phẫu Bệnh

**ThS.BS. ĐỖ ĐÌNH KHANH**