

**KẾT QUẢ GIẢI PHẪU BỆNH**

Họ tên BN: **LÊ NGUYỄN**

Tuổi: **70**

Phái: **Nam**

Mẫu thử: **SINH THIẾT DÂY THANH**

Ngày nhận mẫu: **9 / 5 / 2018**

Bác sĩ PT: **ThS. BS. PHẠM THỊ VÂN THANH**

Mã số GPB: **KA 406-18**

Chẩn đoán LS: **BÓC DÀY NIÊM MẠC DT P VÀ U NHÚ HẠ THANH MÔN T**

**Đại thể:**

Hai mô màu trắng đục kích thước chung 0.3x0.2x0.1cm.  
2(1) hết

**Vi thể:**

Các mảnh sinh thiết dây thanh có biểu mô gai tăng sinh nhẹ, mô đệm bên dưới thoái hóa sợi, có vùng bề mặt loét, thâm nhập tế bào viêm cấp tính.

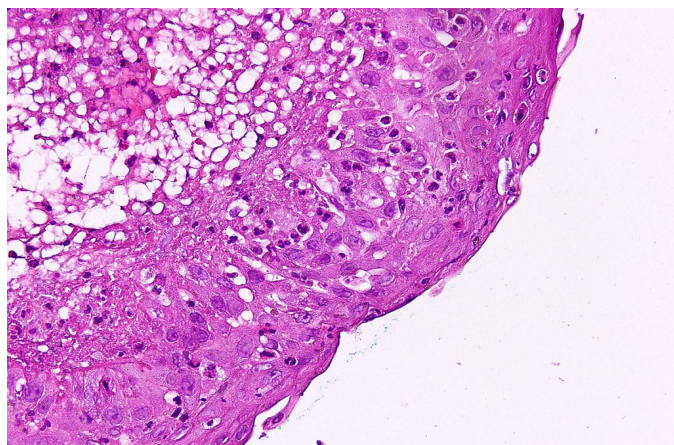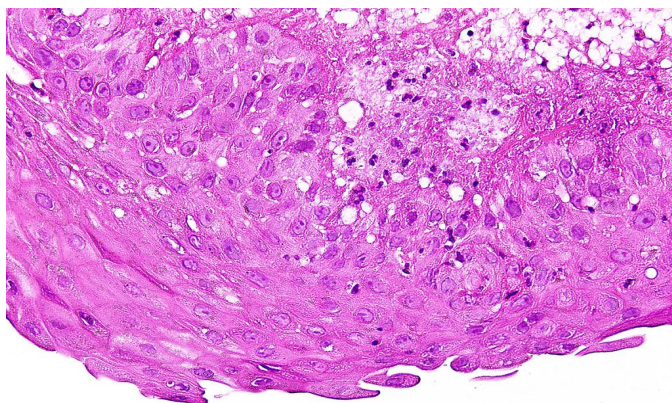

**Chẩn đoán GPB:**

**HẠT DÂY THANH LÀNH TÍNH, VIÊM LOÉT CẤP TÍNH.**

Ngày 10 tháng 5 năm 2018

Bác sĩ Tế Bào - Giải Phẫu Bệnh

**ThS.BS. ĐỖ ĐÌNH KHANH**