

**KẾT QUẢ GIẢI PHẪU BỆNH**

Họ tên BN: MAI KIM TIẾN

Tuổi: 31

Phái: Nam

Mẫu thử: SINH THIẾT DÂY THANH

Ngày nhận mẫu: 2 / 1 / 2019

Bác sĩ PT: ThS. BS. PHẠM THỊ VÂN THANH

Mã số GPB: **KA 3-19**

Chẩn đoán LS: POLYP 1/3 GIỮA DÂY THANH PHẢI

**Đại thể:**

Hai mô màu trắng đục kích thước chung 0.15x0.15x0.1cm.  
2(1) hết

**Vi thể:**

Mô nhỏ niêm mạc gai dây thanh tăng sinh lớp tế bào gai, có vùng tạo nhú, không nghịch sản.

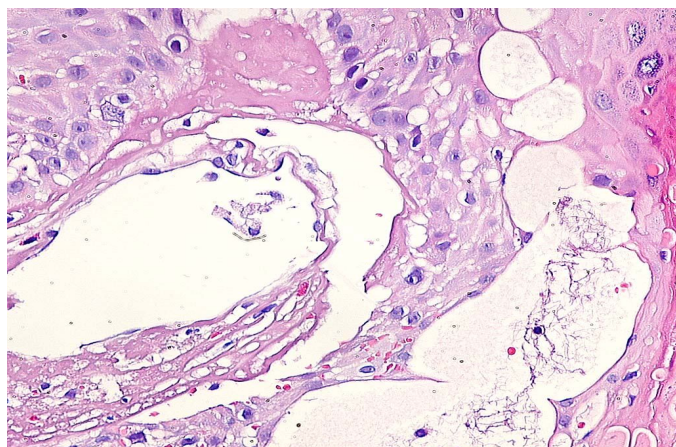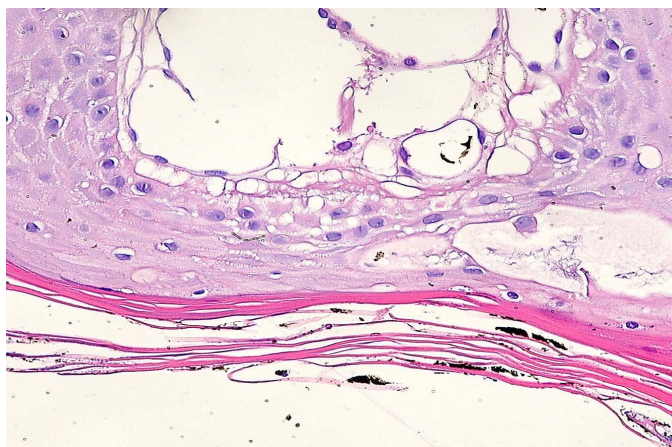

**Chẩn đoán GPB:**

**PHÙ HỢP U NHÚ GAI DÂY THANH, KHÔNG NGHỊCH SẢN.**

Ngày 3 tháng 1 năm 2019

Bác sĩ Tế Bào - Giải Phẫu Bệnh



**ThS.BS. ĐỖ ĐÌNH KHANH**