

## **KẾT QUẢ GIẢI PHẪU BỆNH**

Họ tên BN: **LÊ THỊ KIỀU HẠNH**

Tuổi: **41**

Phái: **Nữ**

Mẫu thử: **SINH THIẾT ĐÁY LƯỠI**

Ngày nhận mẫu: **1 / 2 / 2018**

Bác sĩ PT: **ThS. BS. PHẠM THỊ VÂN THANH**

Mã số GPB: **KA 3-18**

Chẩn đoán LS: **BÓC NANG ĐÁY LƯỠI TRÁI**

### **Đại thể:**

Một mô màu trắng đục kích thước 0.2x0.2x0.1cm.  
1(1) hết

### **Vi thể:**

Mô nhỏ niêm mạc gai với mô liên kết bên dưới thâm nhập tế bào viêm bán cấp tính không đặc hiệu.

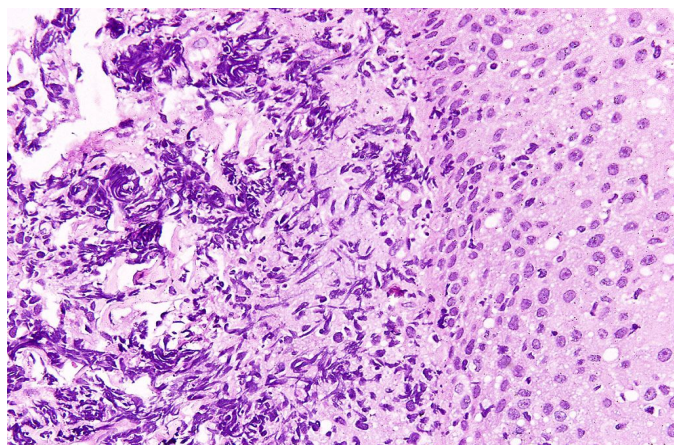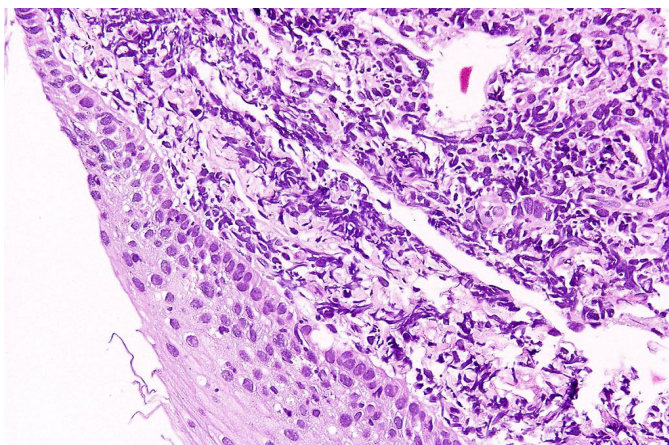

### **Chẩn đoán GPB:**

**MÔ LIÊN KẾT DƯỚI BIỂU MÔ GAI VIÊM BÁN CẤP TÍNH KHÔNG ĐẶC HIỆU.**

Ngày 3 tháng 1 năm 2018

Bác sĩ Tế Bào - Giải Phẫu Bệnh



**ThS.BS. ĐỖ ĐÌNH KHANH**