

KẾT QUẢ GIẢI PHẪU BỆNH

Họ tên BN: **TRẦN MINH TẤN**

Tuổi: **17**

Phái: **Nam**

Mẫu thử: **SINH THIẾT MẶT DƯỚI LƯỠI**

Ngày nhận mẫu: **14 / 1 / 2019**

Bác sĩ PT: **ThS. BS. PHẠM THỊ VÂN THANH**

Mã số GPB: **KA 39-19**

Chẩn đoán LS: **CẮT TRỌN POLYP MẶT DƯỚI LƯỠI**

Đại thể:

Một mô dạng polyp không cuống kích thước 0.5x0.4x0.3cm, mặt cắt nhầy.
2(1) hết

Vi thể:

Biểu mô gai với mô liên kết bên dưới hiện diện cấu trúc dạng nang không biểu mô lót, thấm nhập nhiều bọt bào và tế bào viêm bán cấp tính, không nghịch sản biểu mô gai.

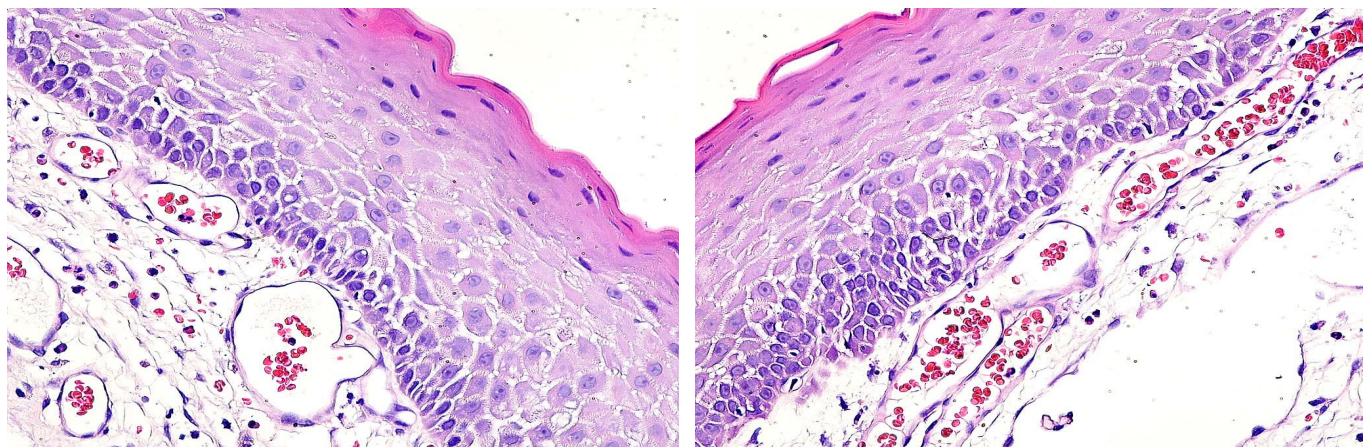

Chẩn đoán GPB:

PHÙ HỢP NANG VIÊM BÁN CẤP TÍNH, LÀNH TÍNH DƯỚI BIỂU MÔ GAI, KHÔNG NGHỊCH SẢN.

Ngày 15 tháng 1 năm 2019

Bác sĩ Tế Bào - Giải Phẫu Bệnh

ThS.BS. ĐỖ ĐÌNH KHANH