

KẾT QUẢ GIẢI PHẪU BỆNH

Họ tên BN: **PHẠM ĐÌNH BẮC**

Tuổi: **44**

Phái: **Nam**

Mẫu thử: **SINH THIẾT DÂY THANH**

Ngày nhận mẫu: **7 / 5 / 2018**

Bác sĩ PT: **ThS. BS. PHẠM THỊ VÂN THANH**

Mã số GPB: **KA 399-18**

Chẩn đoán LS: **CẮT ĐÓT SẼO DÍNH THANH MÔN VÀ ST MÔ HẠT DT T**

Đại thể:

Năm mô vụn màu trắng đục kích thước chung 0.3x0.2x0.1cm.
5(1) hết

Vi thể:

Các mảnh niêm mạc gai dây thanh tăng sinh tạo nhú gai, rải rác thấm nhập ít tế bào viêm mạn và bán cấp, không nghịch sản biểu mô gai.

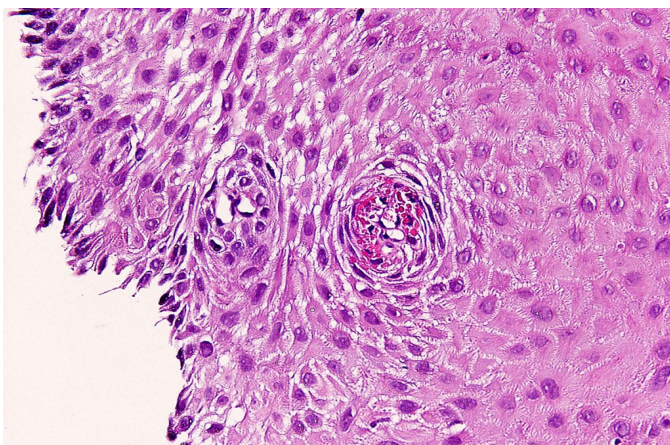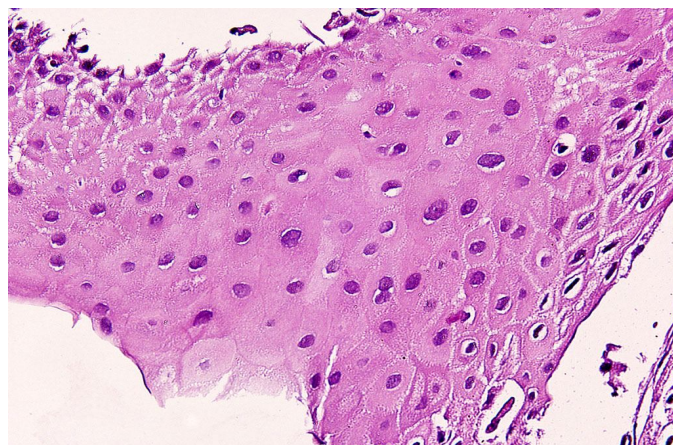

Chẩn đoán GPB:

TĂNG SINH NHÚ GAI DÂY THANH, KHÔNG NGHỊCH SẢN.

Ngày 8 tháng 5 năm 2018

Bác sĩ Tế Bào - Giải Phẫu Bệnh

ThS.BS. ĐỖ ĐÌNH KHANH