

KẾT QUẢ GIẢI PHẪU BỆNH

Họ tên BN: **TRẦN VĂN NGHĨA**

Tuổi: **47**

Phái: **Nam**

Mẫu thử: **SINH THIẾT DÂY THANH**

Ngày nhận mẫu: **3 / 5 / 2018**

Bác sĩ PT: **ThS. BS. PHẠM THỊ VÂN THANH**

Mã số GPB: **KA 395-18**

Chẩn đoán LS: **POLYP TO DÂY THANH PHẢI VÀ HẠT ĐÓI BÊN**

Đại thể:

Vài mô màu trắng đục kích thước chung 0.5x0.4x0.3cm.
M(1) hết

Vi thể:

Các mảnh sinh thiết dây thanh có biểu mô gai tăng sinh nhẹ, mô đệm bên dưới tăng sinh mạnh, thoái hóa sợi .

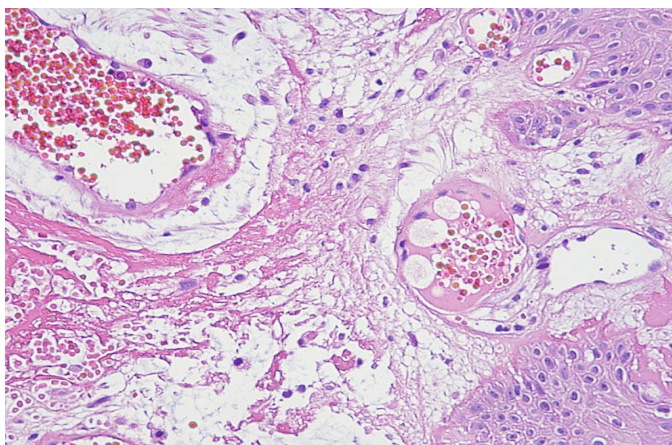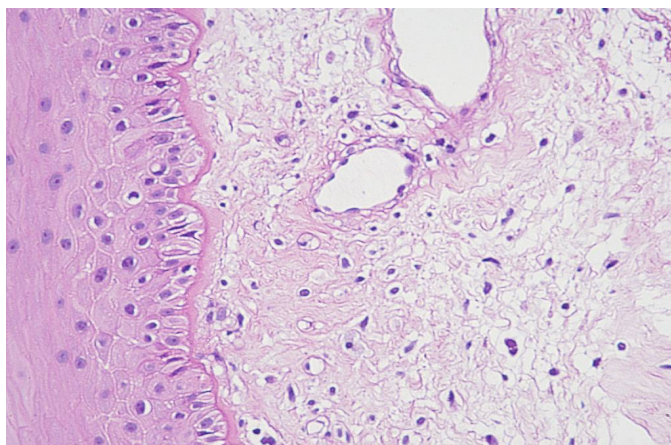

Chẩn đoán GPB:

POLYP DÂY THANH LÀNH TÍNH

Ngày 5 tháng 5 năm 2018

Bác sĩ Tế Bào - Giải Phẫu Bệnh



ThS.BS. ĐỖ ĐÌNH KHANH