

KẾT QUẢ GIẢI PHẪU BỆNH

Họ tên BN: **BẢO SƠN**

Tuổi: **39**

Phái: **Nam**

Mẫu thử: **SINH THIẾT DÂY THANH**

Ngày nhận mẫu: **3 / 5 / 2018**

Bác sĩ PT: **ThS. BS. PHẠM THỊ VÂN THANH**

Mã số GPB: **KA 394-18**

Chẩn đoán LS: **GIẢ MẠC TRÊN HAI DÂY THANH**

Đại thể:

Ba mô vụn màu trắng đục kích thước chung 0.3x0.2x0.1cm.
3(1) hết

Vi thể:

Các mảnh sinh thiết dây thanh có biểu mô gai tăng sinh nhẹ, mô đệm bên dưới thoái hóa sợi phù hợp hạt dây thanh, rải rác tổn thương tế bào dạng nhiễm HPV, không nghịch sản. Vùng nhỏ viêm bán cấp

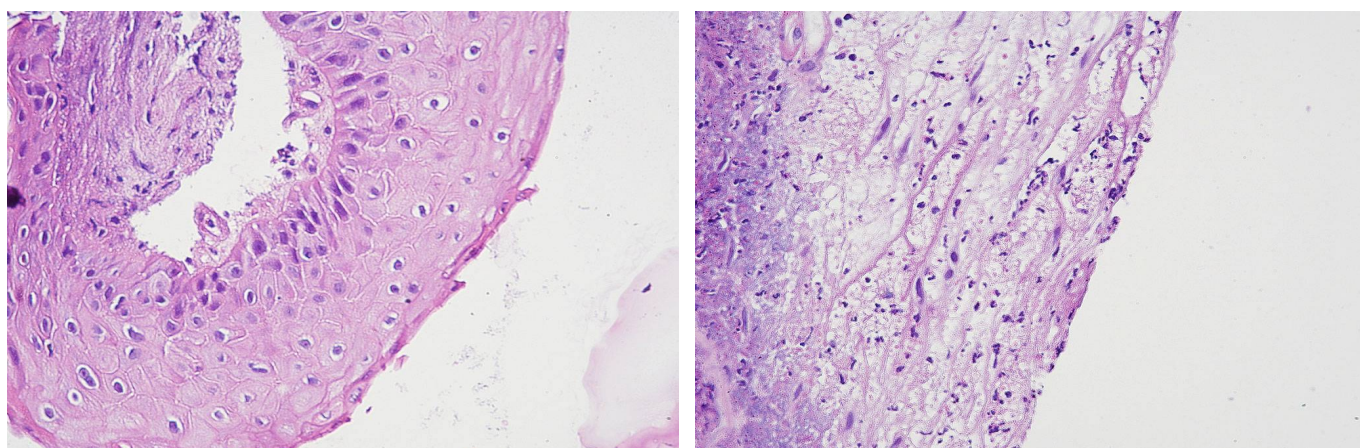

Chẩn đoán GPB:

**HẠT DÂY THANH LÀNH TÍNH, TỔN THƯƠNG TẾ BÀO DẠNG NHIỄM HPV,
VIÊM BÁN CẤP**

Ngày 5 tháng 5 năm 2018

Bác sĩ Tế Bào - Giải Phẫu Bệnh



ThS.BS. ĐỖ ĐÌNH KHANH