

## **KẾT QUẢ GIẢI PHẪU BỆNH**

Họ tên BN: **TRẦN THỊ LƯU UYÊN**

Tuổi: **45**

Phái: **Nữ**

Mẫu thử: **SINH THIẾT KHÍ QUẢN**

Ngày nhận mẫu: **3 / 5 / 2018**

Bác sĩ PT: **ThS. BS. PHẠM THỊ VÂN THANH**

Mã số GPB: **KA 391-18**

Chẩn đoán LS: **GIẢ MẠC THÀNH TRÁI KHÍ QUẢN**

### **Đại thể:**

Hai mô vụn màu trắng đục kích thước chung 0.1x0.05x0.05cm.  
2(1) hết

### **Vi thể:**

Mô niêm mạc gai tăng sinh. Tổn thương tế bào dạng nhiễm hpv, tế bào gai mất cực tính nhân đến 2/3 bề dày biểu mô.

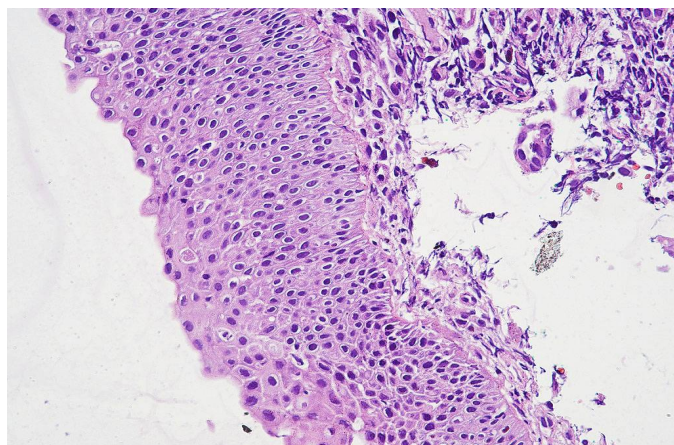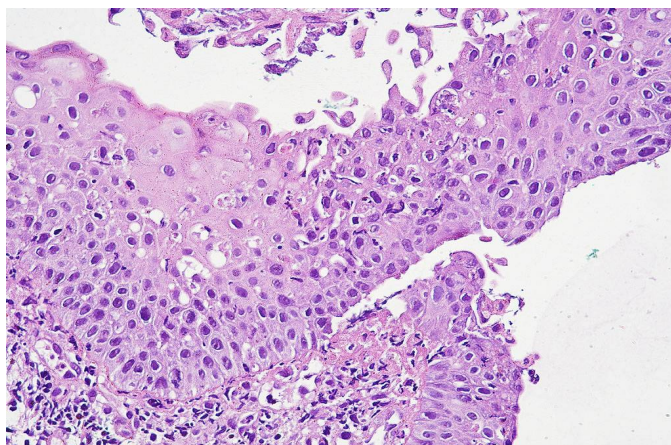

### **Chẩn đoán GPB:**

**BIỂU MÔ GAI TĂNG SINH, NHIỄM HPV, NGHỊCH SẴN GAI ĐỘ NHẸ ĐẾN TRUNG BÌNH.**

**-> ĐỀ NGHỊ THEO DÕI SÁT**

Ngày 5 tháng 5 năm 2018

Bác sĩ Tế Bào - Giải Phẫu Bệnh



**ThS.BS. ĐỖ ĐÌNH KHANH**