

**KẾT QUẢ GIẢI PHẪU BỆNH**

Họ tên BN: **TRƯƠNG VĂN RIN**

Tuổi: **38**

Phái: **Nam**

Mẫu thử: **SINH THIẾT VÒM HỌNG**

Ngày nhận mẫu: **14 / 1 / 2019**

Bác sĩ PT: **ThS. BS. PHẠM THỊ VÂN THANH**

Mã số GPB: **KA 38-19**

Chẩn đoán LS: **BÓC NANG TO VÒM HỌNG**

**Đại thể:**

Hai mô màu trắng đục kích thước chung 0.2x0.2x0.15cm.  
2(1) hết

**Vi thể:**

Mảnh mô sinh thiết niêm mạc vòm với mô đệm thâm nhập tế bào viêm mạn tính, tăng sinh mô lympho.

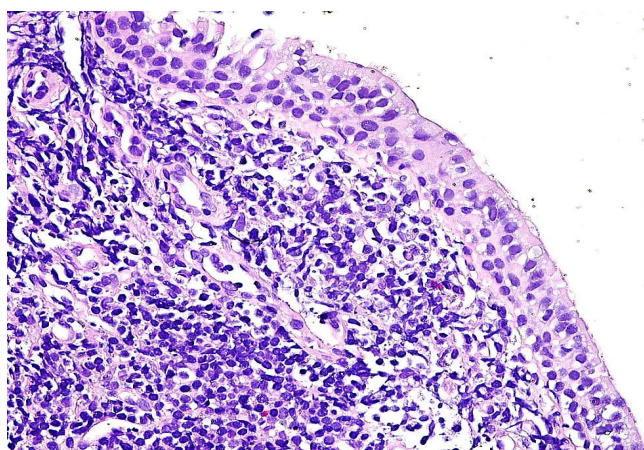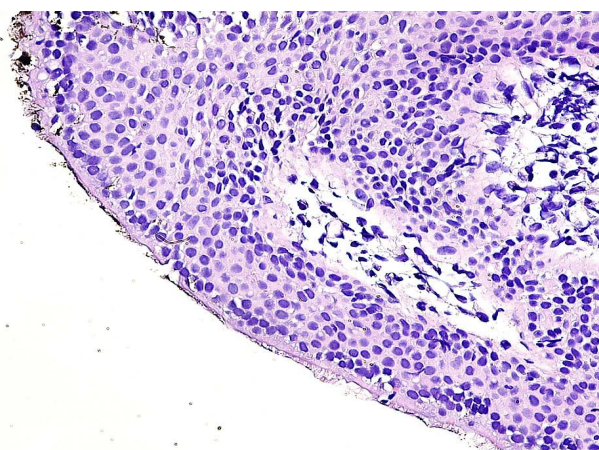

**Chẩn đoán GPB:**

**PHÙ HỢP VÀ TỒN LƯU**

Ngày 15 tháng 1 năm 2019

Bác sĩ Tế Bào - Giải Phẫu Bệnh



**ThS.BS. ĐỖ ĐÌNH KHANH**